

## **KẾT QUẢ GIẢI PHẪU BỆNH**

Họ tên BN: **NGUYỄN THỊ LỆ QUYÊN**

Tuổi: **52**

Phái: **Nữ**

Mẫu thử: **SINH THIẾT DÂY THANH**

Ngày nhận mẫu: **3 / 5 / 2018**

Bác sĩ PT: **ThS. BS. PHẠM THỊ VÂN THANH**

Mã số GPB: **KA 386-18**

Chẩn đoán LS: **GIẢ MẠC MÉP TRONG HAI DT VÀ POLYP DÂY THANH PHẢI**

### **Đại thể:**

Hai mô màu trắng đục kích thước chung 0.15x0.05x0.05cm.  
2(1) hết

### **Vi thể:**

Các mảnh sinh thiết dây thanh có biểu mô gai tăng sinh nhẹ, mô đệm bên dưới thoái hóa sợi phù hợp hạt dây thanh. Vùng nhỏ viêm bán cấp

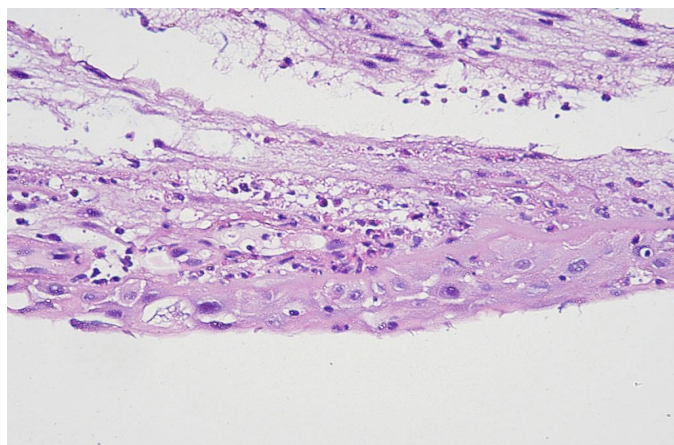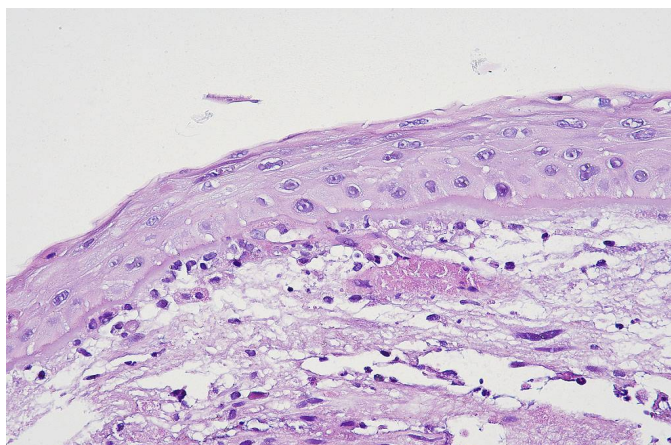

### **Chẩn đoán GPB:**

**HẠT DÂY THANH LÀNH TÍNH, VIÊM BÁN CẤP**

Ngày 5 tháng 5 năm 2018

Bác sĩ Tế Bào - Giải Phẫu Bệnh



**ThS.BS. ĐỖ ĐÌNH KHANH**