

## **KẾT QUẢ GIẢI PHẪU BỆNH**

Họ tên BN: **HUỖNH THỊ KIM CHÂU**

Tuổi: **41**

Phái: **Nữ**

Mẫu thử: **SINH THIẾT DÂY THANH**

Ngày nhận mẫu: **3 / 5 / 2018**

Bác sĩ PT: **ThS. BS. PHẠM THỊ VÂN THANH**

Mã số GPB: **KA 385-18**

Chẩn đoán LS: **GIẢ MẠC DÀY TRÊN HAI DÂY THANH**

### **Đại thể:**

Ba mô vụn màu trắng đục kích thước chung 0.3x0.2x0.1cm.  
3(1) hết

### **Vi thể:**

Các mảnh sinh thiết dây thanh có biểu mô gai tăng sinh nhẹ, mô đệm bên dưới thoái hóa sợi phù hợp hạt dây thanh, rải rác tổn thương tế bào dạng nhiễm HPV . Vùng nhỏ viêm bán cấp

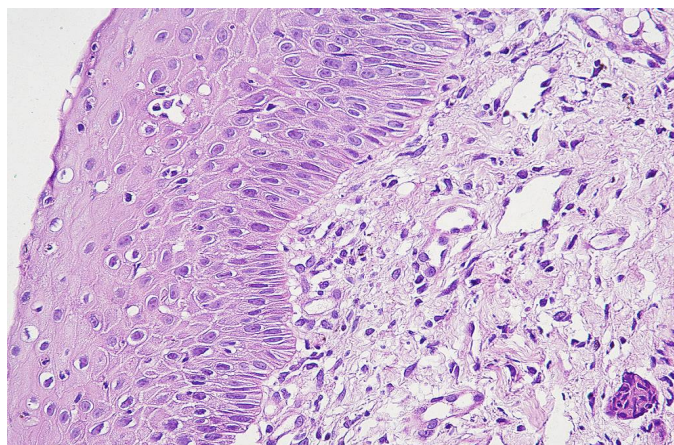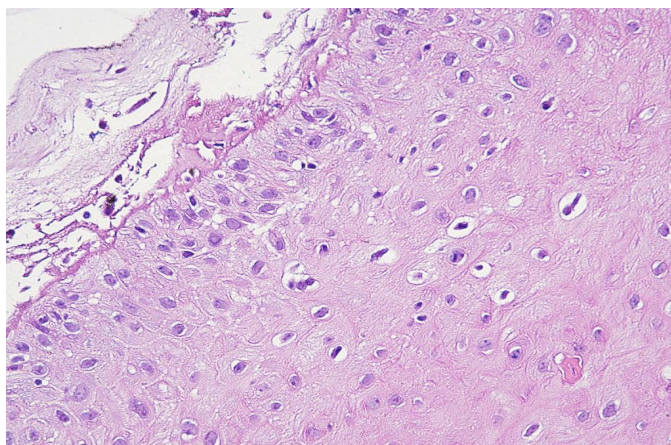

### **Chẩn đoán GPB:**

**HẠT DÂY THANH LÀNH TÍNH, TỔN THƯƠNG TẾ BÀO DẠNG NHIỄM HPV,  
VIÊM BÁN CẤP**

Ngày 5 tháng 5 năm 2018

Bác sĩ Tế Bào - Giải Phẫu Bệnh



**ThS.BS. ĐỖ ĐÌNH KHANH**