

KẾT QUẢ GIẢI PHẪU BỆNH

Họ tên BN: **TRẦN THỊ THÚY VÂN**

Tuổi: **45**

Phái: **Nữ**

Mẫu thử: **SINH THIẾT DÂY THANH**

Ngày nhận mẫu: **27 / 4 / 2018**

Bác sĩ PT: **ThS. BS. PHẠM THỊ VÂN THANH**

Mã số GPB: **KA 384-18**

Chẩn đoán LS: **POLYP TO DÂY THANH PHẢI VÀ HẠT ĐÓI BÊN**

Đại thể:

Bốn mô màu trắng đục kích thước chung 0.4x0.4x0.15cm.
4(1) hết

Vi thể:

Các mảnh sinh thiết dây thanh có biểu mô gai tăng sinh nhẹ, mô đệm bên dưới tăng sinh mạnh, thoái hóa sợi, vùng nhỏ thâm nhập tế bào viêm đa dạng.

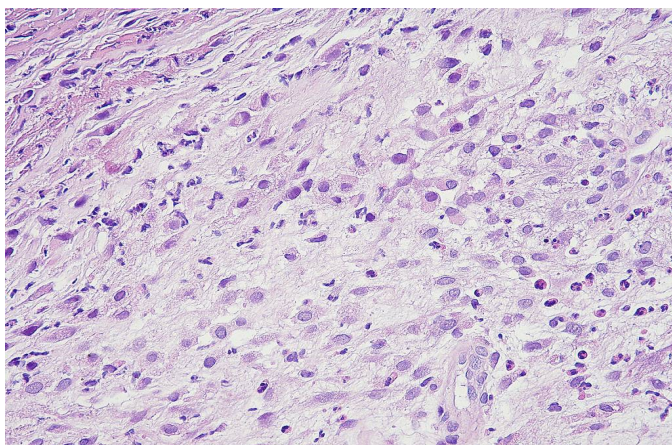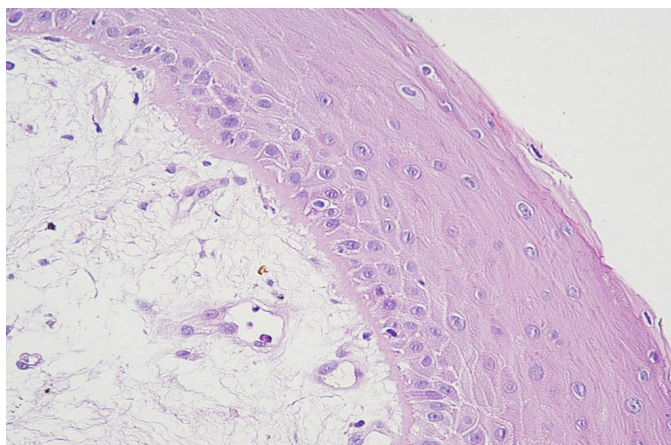

Chẩn đoán GPB:

POLYP DÂY THANH LÀNH TÍNH, VIÊM BÁN CẤP

Ngày 3 tháng 5 năm 2018

Bác sĩ Tế Bào - Giải Phẫu Bệnh



ThS.BS. ĐỖ ĐÌNH KHANH