

KẾT QUẢ GIẢI PHẪU BỆNH

Họ tên BN: **ĐỖ MẠNH THẮNG**

Tuổi: **45**

Phái: **Nam**

Mẫu thử: **SINH THIẾT DÂY THANH TRÁI**

Ngày nhận mẫu: **27 / 4 / 2018**

Bác sĩ PT: **ThS. BS. PHẠM THỊ VÂN THANH**

Mã số GPB: **KA 382-18**

Chẩn đoán LS: **NỐT SÙI + GIẢ MẠC MÉP TRONG DÂY THANH TRÁI**

Đại thể:

Hai mô màu trắng đục kích thước chung 0.7x0.4x0.2cm.
2(1) hết

Vi thể:

Các mảnh niêm mạc gai dây thanh tăng sinh tạo nhú gai kèm tăng sừng, rải rác thâm nhập ít tế bào viêm mạn. Một số tế bào gai biểu hiện dạng nhiễm HPV. Không nghịch sản biểu mô gai.

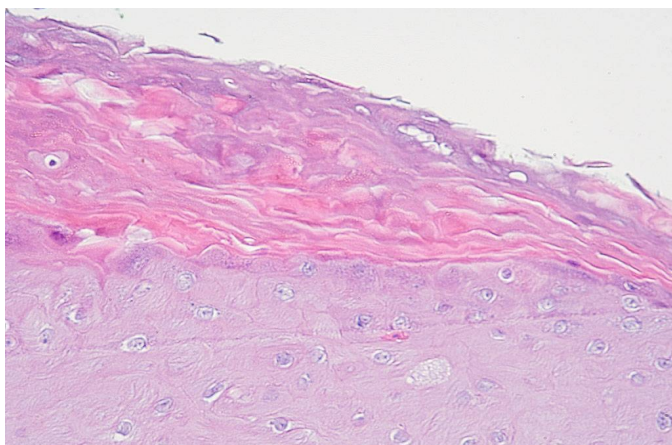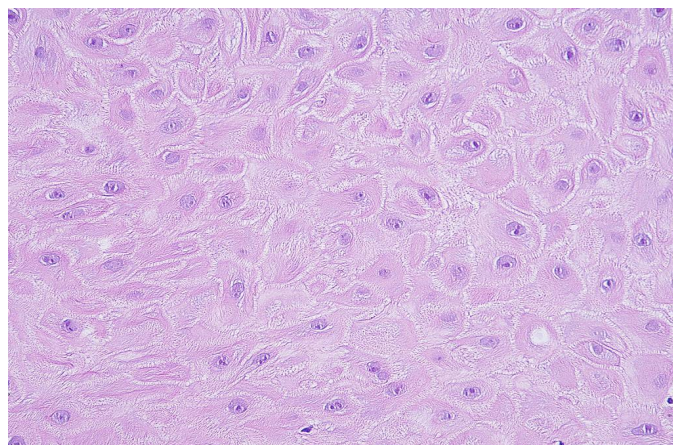

Chẩn đoán GPB:

TĂNG SINH NHÚ GAI DÂY THANH VỚI MỘT SỐ TẾ BÀO TỔN THƯƠNG DẠNG NHIỄM HPV, KHÔNG NGHỊCH SẢN.

Ngày 3 tháng 5 năm 2018

Bác sĩ Tế Bào - Giải Phẫu Bệnh



ThS.BS. ĐỖ ĐÌNH KHANH