

**KẾT QUẢ GIẢI PHẪU BỆNH**

Họ tên BN: **BÙI THỊ THẢO**

Tuổi: **52**

Phái: **Nữ**

Mẫu thử: **SINH THIẾT DÂY THANH PHẢI**

Ngày nhận mẫu: **27 / 4 / 2018**

Bác sĩ PT: **ThS. BS. PHẠM THỊ VÂN THANH**

Mã số GPB: **KA 381-18**

Chẩn đoán LS: **NANG 1/3 GIỮA DÂY THANH PHẢI**

**Đại thể:**

Hai mô màu trắng đục kích thước chung 0.3x0.1x0.1cm.  
2(1) hết

**Vi thể:**

Các mảnh sinh thiết dây thanh có biểu mô gai tăng sinh nhẹ, mô đệm bên dưới thoái hóa sợi, vùng nhỏ thoái hóa nang lành tính, kèm thâm nhập tế bào viêm cấp tính.

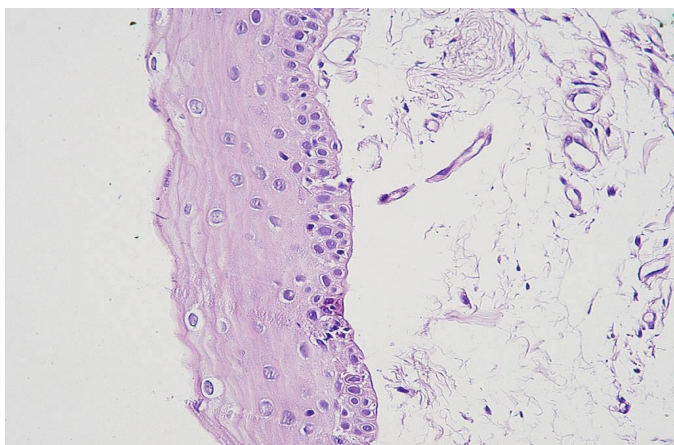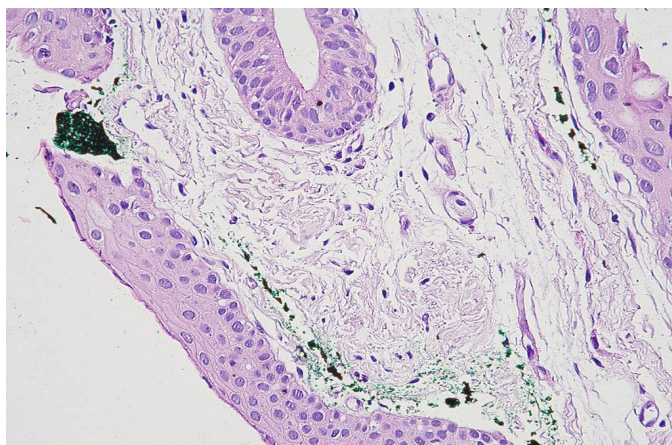

**Chẩn đoán GPB:**

**HẠT DÂY THANH, THOÁI HÓA NANG LÀNH TÍNH**

Ngày 3 tháng 5 năm 2018

Bác sĩ Tế Bào - Giải Phẫu Bệnh



**ThS.BS. ĐỖ ĐÌNH KHANH**