

KẾT QUẢ GIẢI PHẪU BỆNH

Họ tên BN: **TRẦN LÊ ANH TUẤN**

Tuổi: **44**

Phái: **Nam**

Mẫu thử: **SINH THIẾT VÒM HỌNG + DÂY THANH**

Ngày nhận mẫu: **14 / 1 / 2019**

Bác sĩ PT: **ThS. BS. PHẠM THỊ VÂN THANH**

Mã số GPB: **KA 37-19**

Chẩn đoán LS: **BÓC U NANG VÒM HỌNG VÀ NANG MÉP TRONG DÂY THANH PHẢI**

Đại thể:

Hai mô màu trắng đục kích thước chung 0.3x0.3x0.15cm.
2(1) hết

Vi thể:

Một mảnh sinh thiết dây thanh có biểu mô gai tăng sinh nhẹ, mô đệm bên dưới thoái hóa sợi, vùng nhỏ thoái hóa nang lành tính + Một mảnh sinh thiết niêm mạc vòm với mô đệm thâm nhập tế bào viêm mạn tính, tăng sinh mô lympho.

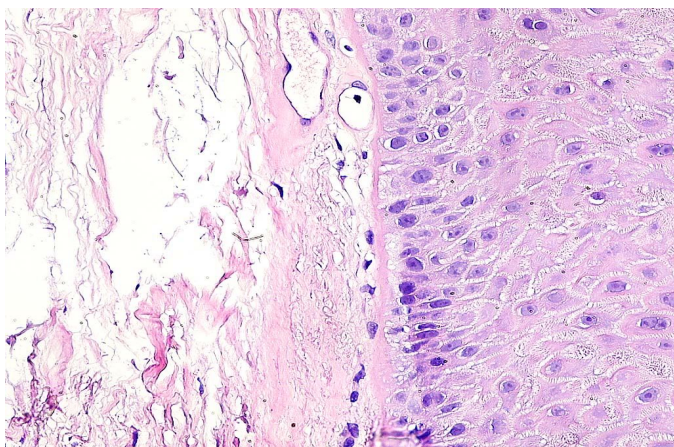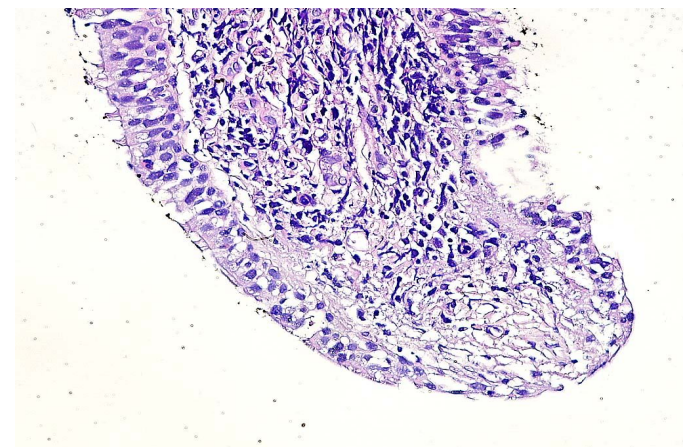

Chẩn đoán GPB:

HẠT DÂY THANH, THOÁI HÓA NANG LÀNH TÍNH + MẢNH SINH THIẾT VÒM PHỤ HỘP VA TỒN LƯU

Ngày 15 tháng 1 năm 2019

Bác sĩ Tế Bào - Giải Phẫu Bệnh



ThS.BS. ĐỖ ĐÌNH KHANH