

KẾT QUẢ GIẢI PHẪU BỆNH

Họ tên BN: CAO THỊ TUYẾT NHUNG

Tuổi: 58

Phái: Nữ

Mẫu thử: SINH THIẾT DÂY THANH

Ngày nhận mẫu: 24 / 4 / 2018

Bác sĩ PT: ThS. BS. PHẠM THỊ VÂN THANH

Mã số GPB: **KA 376-18**

Chẩn đoán LS: POLYP DÂY THANH PHẢI TO VÀ HẠT ĐỐI BÊN

Đại thể:

Ba mô màu trắng đục kích thước chung 0.2x0.2x0.1cm.
3(1) hết

Vi thể:

Các mảnh niêm mạc gai dây thanh tăng sinh tạo nhú gai, rải rác thấm nhập ít tế bào viêm mạn và bán cấp, tổn thương tế bào dạng nhiễm hpv, không nghịch sản biểu mô gai.

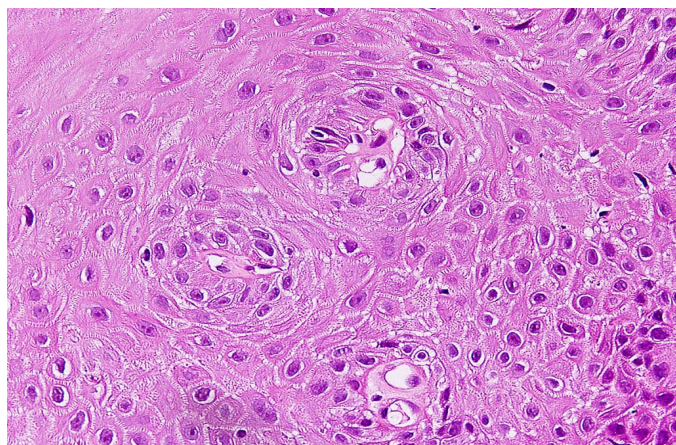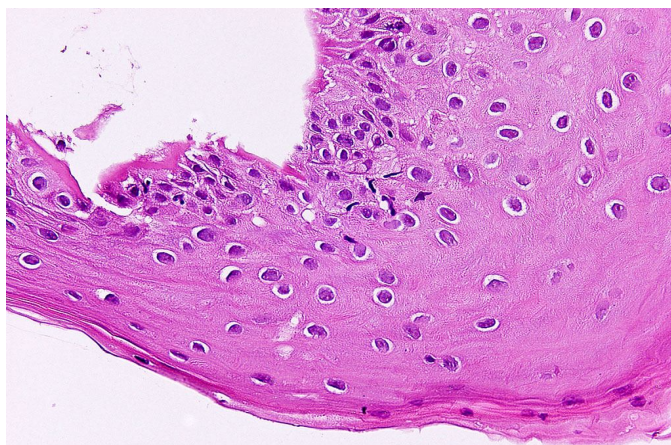

Chẩn đoán GPB:

TĂNG SINH NHÚ GAI DÂY THANH, TỔN THƯƠNG TẾ BÀO DẠNG NHIỄM HPV, KHÔNG NGHỊCH SẢN.

Ngày 26 tháng 4 năm 2018

Bác sĩ Tế Bào - Giải Phẫu Bệnh



ThS.BS. ĐỖ ĐÌNH KHANH