

KẾT QUẢ GIẢI PHẪU BỆNH

Họ tên BN: **NGUYỄN TẤN LÊ**

Tuổi: **38**

Phái: **Nam**

Mẫu thử: **SINH THIẾT DÂY THANH**

Ngày nhận mẫu: **24 / 4 / 2018**

Bác sĩ PT: **ThS. BS. PHẠM THỊ VÂN THANH**

Mã số GPB: **KA 375-18**

Chẩn đoán LS: **POLYP DÂY THANH TRÁI VÀ HẠT ĐỐI BÊN**

Đại thể:

Ba mô màu trắng đục kích thước chung 0.2x0.2x0.1cm.
3(1) hết

Vi thể:

Các mảnh sinh thiết dây thanh có biểu mô gai tăng sinh nhẹ, mô đệm bên dưới tăng sinh mạnh, thoái hóa sợi .

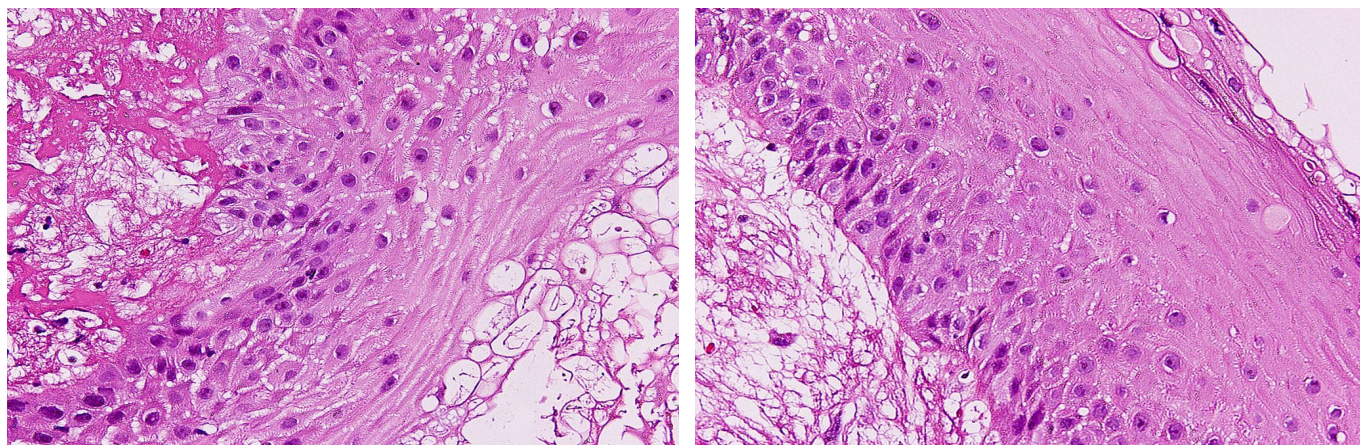

Chẩn đoán GPB:

POLYP DÂY THANH LÀNH TÍNH

Ngày 26 tháng 4 năm 2018

Bác sĩ Tế Bào - Giải Phẫu Bệnh



ThS.BS. ĐỖ ĐÌNH KHANH