

KẾT QUẢ GIẢI PHẪU BỆNH

Họ tên BN: TRẦN QUỐC VIỆT

Tuổi: 34

Phái: Nam

Mẫu thử: SINH THIẾT VÒM

Ngày nhận mẫu: 23 / 4 / 2018

Bác sĩ PT: ThS. BS. PHẠM THỊ VÂN THANH

Mã số GPB: KA 371-18

Chẩn đoán LS: THEO DÕI VÀ TỒN LƯU

Đại thể:

Vài mô màu trắng đục kích thước chung 0.4x0.4x0.15cm.
m(1) hết

Vi thể:

Mảnh mô sinh thiết niêm mạc vòm với mô đệm thâm nhập tế bào viêm mạn tính, tăng sinh mô lympho.

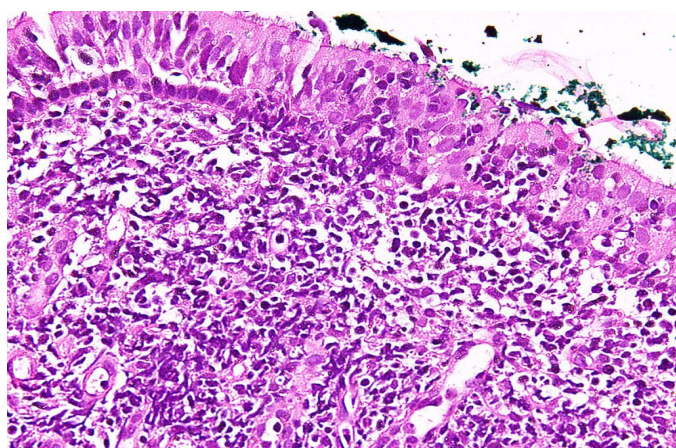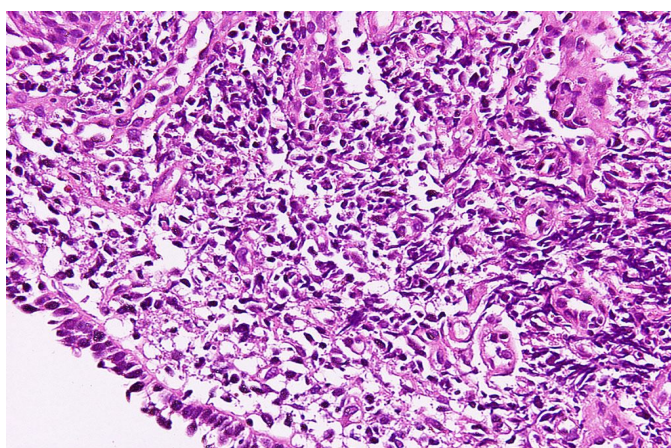

Chẩn đoán GPB:

PHÙ HỢP VÀ TỒN LƯU

Ngày 24 tháng 4 năm 2018

Bác sĩ Tế Bào - Giải Phẫu Bệnh



ThS.BS. ĐỖ ĐÌNH KHANH