

**KẾT QUẢ GIẢI PHẪU BỆNH**

Họ tên BN: **ĐẶNG MINH HOÀNG**

Tuổi: **24**

Phái: **Nam**

Mẫu thử: **SINH THIẾT DÂY THANH**

Ngày nhận mẫu: **23 / 4 / 2018**

Bác sĩ PT: **ThS. BS. PHẠM THỊ VÂN THANH**

Mã số GPB: **KA 365-18**

Chẩn đoán LS: **BÓC NANG TO TRÊN DÂY THANH TRÁI**

**Đại thể:**

Một mô màu trắng đục rất nhỏ kích thước 0.1x0.05x0.05cm.  
1(1) hết

**Vi thể:**

Mảnh vụn biểu mô gai tăng sinh tạo nhú gai, một mảnh thoái hóa mô đệm, rải rác tế bào gai tổn thương tế bào dạng nhiễm HPV. Không tổn thương nghịch sản, viêm bán cấp tính

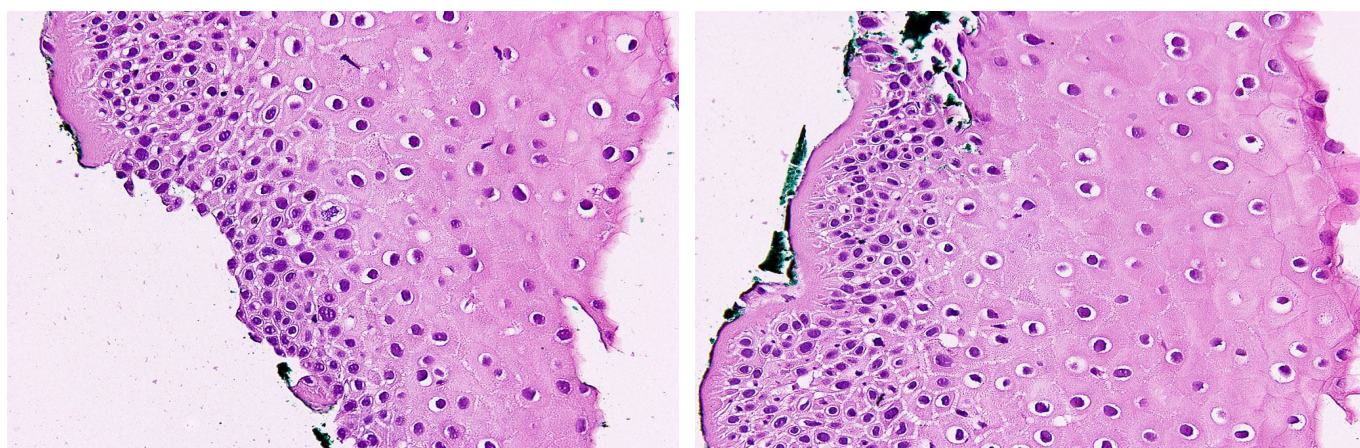

**Chẩn đoán GPB:**

**HẠT DÂY THANH VỚI VÙNG NHỎ TỔN THƯƠNG TẾ BÀO DẠNG NHIỄM HPV**

Ngày 24 tháng 4 năm 2018

Bác sĩ Tế Bào - Giải Phẫu Bệnh

**ThS.BS. ĐỖ ĐÌNH KHANH**