

KẾT QUẢ GIẢI PHẪU BỆNH

Họ tên BN: **TRẦN THỊ HẠNH**

Tuổi: **50**

Phái: **Nữ**

Mẫu thử: **SINH THIẾT DÂY THANH**

Ngày nhận mẫu: **23 / 4 / 2018**

Bác sĩ PT: **ThS. BS. PHẠM THỊ VÂN THANH**

Mã số GPB: **KA 364-18**

Chẩn đoán LS: **BÓC NANG MÉP TRONG DÂY THANH PHẢI**

Đại thể:

Một mô màu trắng đục kích thước 0.2x0.15x0.1cm.
1(1) hết

Vi thể:

Mảnh vụn biểu mô gai tăng sinh tạo nhú gai, một mảnh thoái hóa mô đệm, rải rác tế bào gai tổn thương tế bào dạng nhiễm HPV. Không tổn thương nghịch sản, viêm bán cấp tính

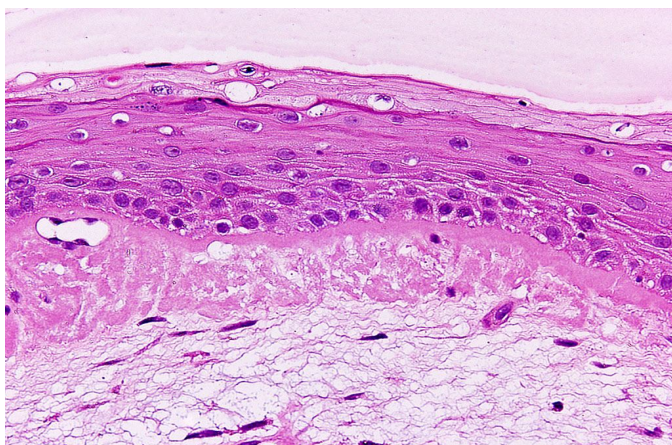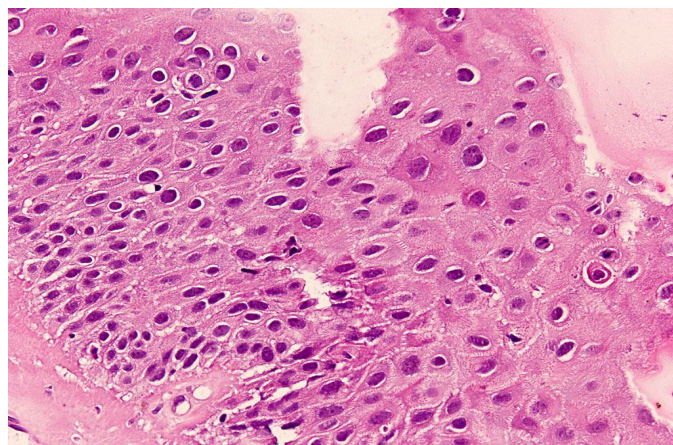

Chẩn đoán GPB:

HẠT DÂY THANH VỚI VÙNG NHỎ TỔN THƯƠNG TẾ BÀO DẠNG NHIỄM HPV

Ngày 24 tháng 4 năm 2018

Bác sĩ Tế Bào - Giải Phẫu Bệnh



ThS.BS. ĐỖ ĐÌNH KHANH