

KẾT QUẢ GIẢI PHẪU BỆNH

Họ tên BN: **NGUYỄN VĂN ĐỜI**

Tuổi: **43**

Phái: **Nam**

Mẫu thử: **SINH THIẾT THANH MÔN**

Ngày nhận mẫu: **18 / 4 / 2018**

Bác sĩ PT: **ThS. BS. PHẠM THỊ VÂN THANH**

Mã số GPB: **KA 353-18**

Chẩn đoán LS: **POLYP ĐA MÚI MÉP TRƯỚC THANH MÔN**

Đại thể:

Ba mô màu trắng đục kích thước chung 0.4x0.4x0.2cm.
3(1) hết

Vi thể:

Các mảnh sinh thiết dây thanh có biểu mô gai tăng sinh nhẹ, mô đệm bên dưới tăng sinh mạnh, thoái hóa sợi, thâm nhập các tế bào viêm bán cấp tính và hemosiderine.

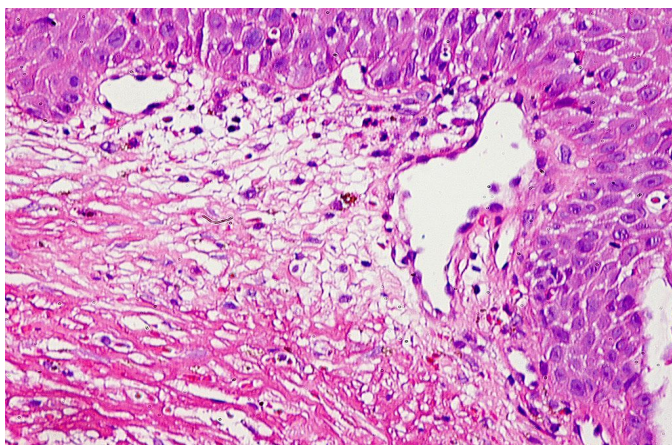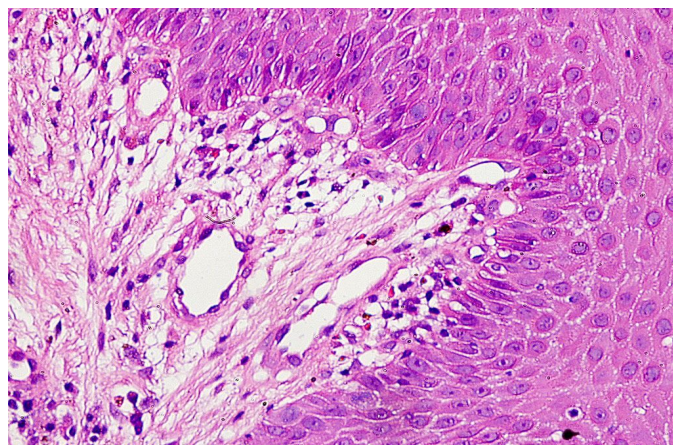

Chẩn đoán GPB:

POLYP DÂY THANH LÀNH TÍNH, VIÊM BÁN CẤP TÍNH.

Ngày 19 tháng 4 năm 2018

Bác sĩ Tế Bào - Giải Phẫu Bệnh



ThS.BS. ĐỖ ĐÌNH KHANH