

## **KẾT QUẢ GIẢI PHẪU BỆNH**

Họ tên BN: **NGUYỄN THỊ PHÚ**

Tuổi: **55**

Phái: **Nữ**

Mẫu thử: **SINH THIẾT DÂY THANH**

Ngày nhận mẫu: **18 / 4 / 2018**

Bác sĩ PT: **ThS. BS. PHẠM THỊ VÂN THANH**

Mã số GPB: **KA 350-18**

Chẩn đoán LS: **POLYP DÂY THANH TRÁI VÀ HẠT ĐỐI BÊN**

### **Đại thể:**

Một mô màu trắng đục kích thước 0.3x0.2x0.15cm.  
1(1) hết

### **Vi thể:**

Mảnh sinh thiết dây thanh có biểu mô gai tăng sinh nhẹ, mô đệm bên dưới tăng sinh mạnh, thoái hóa sợi .

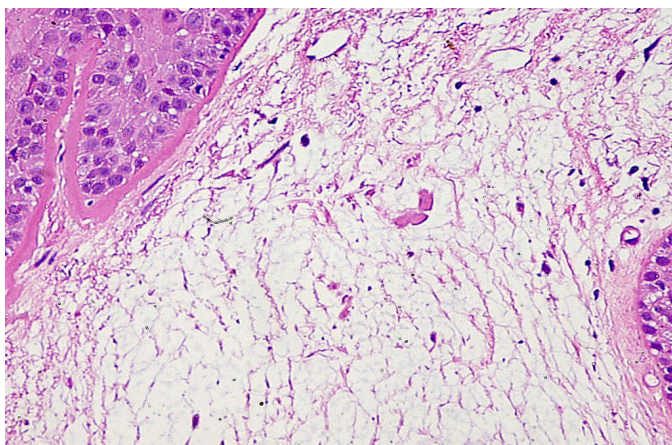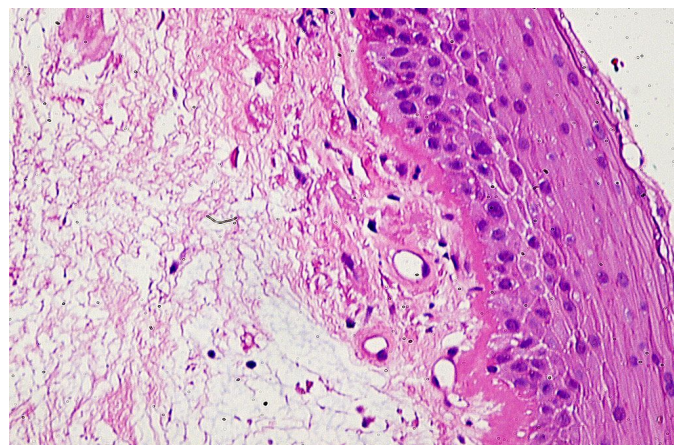

### **Chẩn đoán GPB:**

**POLYP DÂY THANH LÀNH TÍNH**

Ngày 19 tháng 4 năm 2018

Bác sĩ Tế Bào - Giải Phẫu Bệnh



**ThS.BS. ĐỖ ĐÌNH KHANH**