

KẾT QUẢ GIẢI PHẪU BỆNH

Họ tên BN: **NGUYỄN VĂN GIỚI**

Tuổi: **47**

Phái: **Nam**

Mẫu thử: **SINH THIẾT DÂY THANH**

Ngày nhận mẫu: **14 / 1 / 2019**

Bác sĩ PT: **ThS. BS. PHẠM THỊ VÂN THANH**

Mã số GPB: **KA 34-19**

Chẩn đoán LS: **BÓC POLYP DÂY THANH HAI BÊN**

Đại thể:

Ba mô màu trắng đục kích thước chung 0.3x0.3x0.2cm.
3(1) hết

Vi thể:

Các mảnh sinh thiết dây thanh có biểu mô gai tăng sinh nhẹ, mô đệm bên dưới tăng sinh mạnh, thoái hóa sợi .

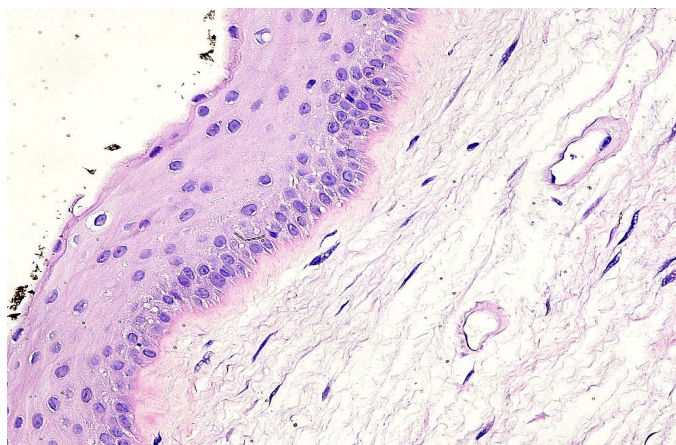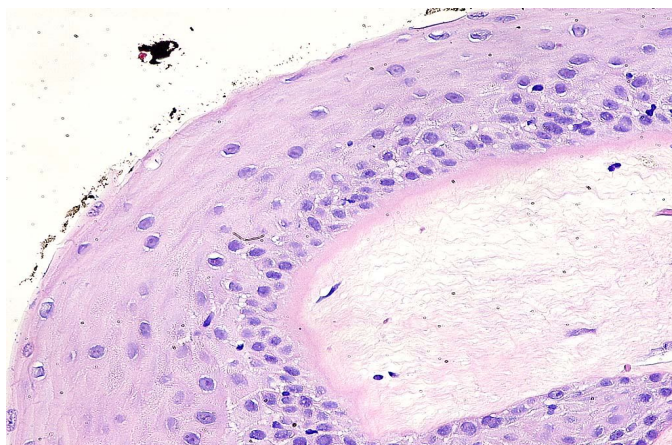

Chẩn đoán GPB:

POLYP DÂY THANH LÀNH TÍNH

Ngày 15 tháng 1 năm 2019

Bác sĩ Tế Bào - Giải Phẫu Bệnh

ThS.BS. ĐỖ ĐÌNH KHANH