

KẾT QUẢ GIẢI PHẪU BỆNH

Họ tên BN: **ĐINH THỊ THOA**

Tuổi: **39**

Phái: **Nữ**

Mẫu thử: **SINH THIẾT DÂY THANH**

Ngày nhận mẫu: **16 / 4 / 2018**

Bác sĩ PT: **ThS. BS. PHẠM THỊ VÂN THANH**

Mã số GPB: **KA 345-18**

Chẩn đoán LS: **BÓC NANG DÂY THANH PHẢI / VIÊM ĐỐI BÊN**

Đại thể:

Hai mô màu trắng đục kích thước chung 0.3x0.2x0.15cm.
2(1) hết

Vi thể:

Các mảnh sinh thiết dây thanh có biểu mô gai tăng sinh nhẹ, mô đệm bên dưới thoái hóa sợi, vùng nhỏ thoái hóa nang lạnh tính, kèm thâm nhập tế bào viêm bán cấp tính.

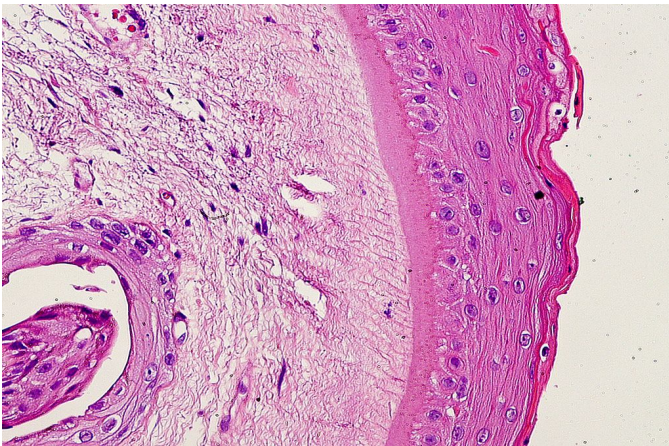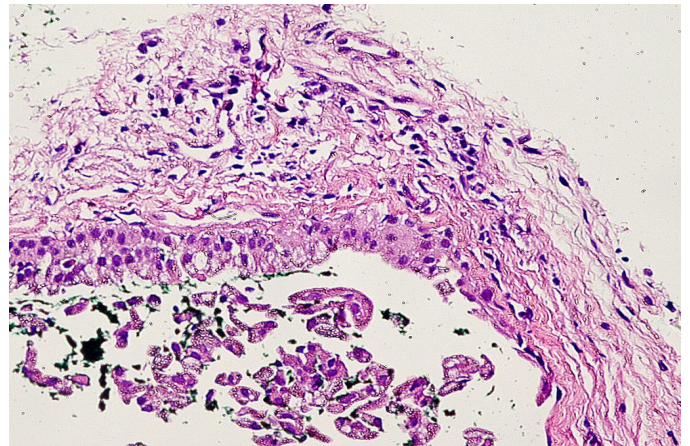

Chẩn đoán GPB:

HẠT DÂY THANH, THOÁI HÓA NANG LẠNH TÍNH, VIÊM BÁN CẤP TÍNH.

Ngày 17 tháng 4 năm 2018

Bác sĩ Tế Bào - Giải Phẫu Bệnh



ThS.BS. ĐỖ ĐÌNH KHANH