

KẾT QUẢ GIẢI PHẪU BỆNH

Họ tên BN: **NGUYỄN VĂN THÁI**

Tuổi: **77**

Phái: **Nam**

Mẫu thử: **SINH THIẾT THANH THẤT + DÂY THANH**

Ngày nhận mẫu: **16 / 4 / 2018**

Bác sĩ PT: **ThS. BS. PHẠM THỊ VÂN THANH**

Mã số GPB: **KA 344-18**

Chẩn đoán LS: **ĐỐT POLYP MÁU BĂNG THANH THẤT TRÁI-ST GIẢ MẠC DT P**

Đại thể:

Một mô màu trắng đục kích thước 0.2x0.2x0.1cm.
1(1) hết

Vi thể:

Các mảnh niêm mạc gai dây thanh tăng sinh tạo nhú gai, rải rác thấm nhập ít tế bào viêm mạn tính, không nghịch sản biểu mô gai.

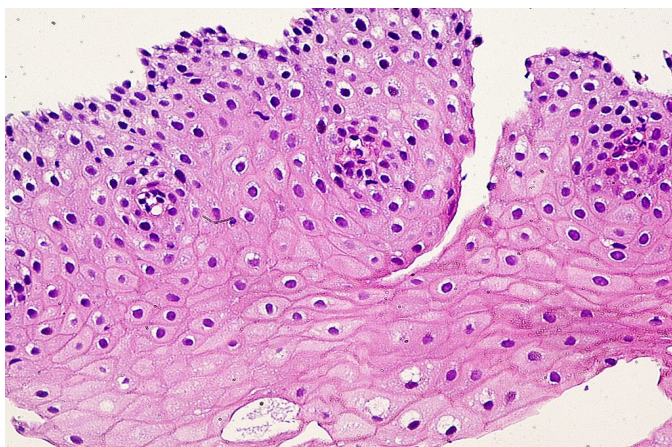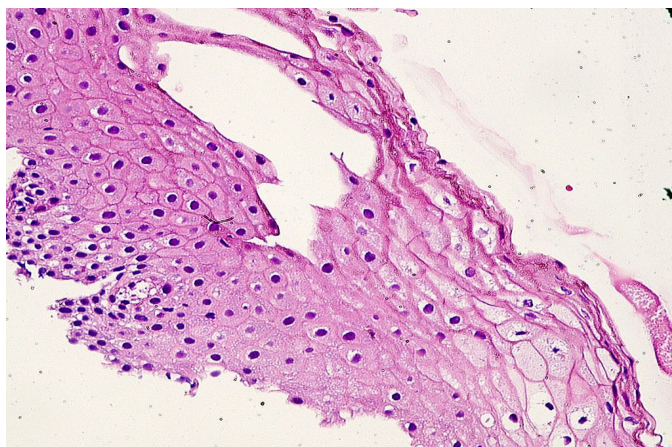

Chẩn đoán GPB:

TĂNG SINH NHÚ GAI DÂY THANH, KHÔNG NGHỊCH SẢN.

Ngày 17 tháng 4 năm 2018

Bác sĩ Tế Bào - Giải Phẫu Bệnh



ThS.BS. ĐỖ ĐÌNH KHANH