

## **KẾT QUẢ GIẢI PHẪU BỆNH**

Họ tên BN: **HUỖNH CÔNG DANH**

Tuổi: **34**

Phái: **Nam**

Mẫu thử: **SINH THIẾT DÂY THANH**

Ngày nhận mẫu: **16 / 4 / 2018**

Bác sĩ PT: **ThS. BS. PHẠM THỊ VÂN THANH**

Mã số GPB: **KA 339-18**

Chẩn đoán LS: **BÓC TỔN THƯƠNG 2 DÂY THANH NGHỊ PAPILLOMA**

### **Đại thể:**

Nhiều mô màu trắng đục kích thước chung 1x1x0.2cm.  
m(1) hết

### **Vi thể:**

Các mảnh niêm mạc gai dây thanh tăng sinh tạo nhú nhiều, tổn thương tế bào dạng nhiễm hpv, nghịch sản tế bào gai chiếm 1/3 bề dày lớp biểu mô gai.

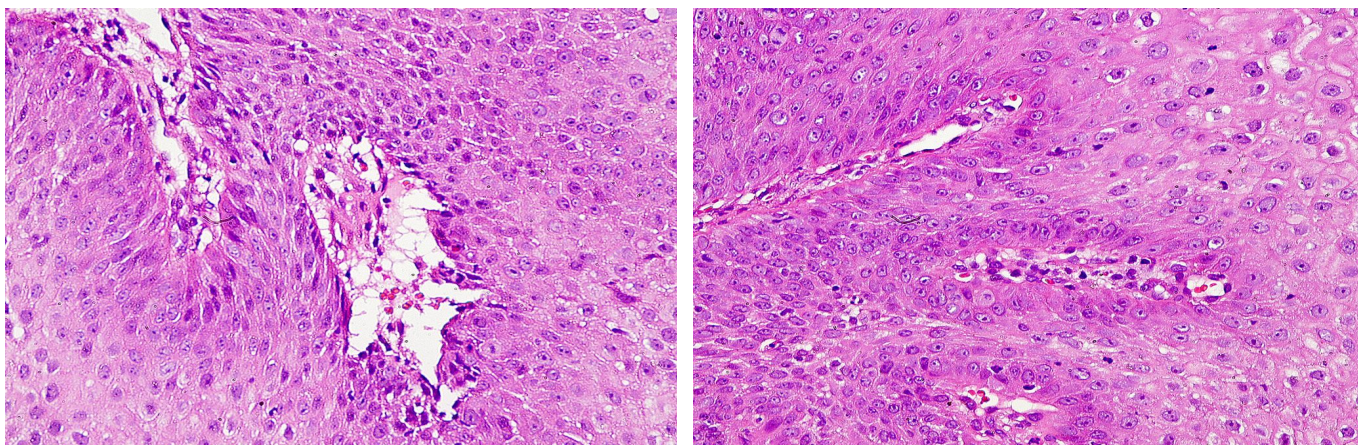

### **Chẩn đoán GPB:**

**U NHÚ GAI DÂY THANH, NHIỄM HPV, NGHỊCH SẢN NHẸ.**  
**--> ĐỀ NGHỊ THEO DÕI SÁT.**

Ngày 17 tháng 4 năm 2018

Bác sĩ Tế Bào - Giải Phẫu Bệnh



**ThS.BS. ĐỖ ĐÌNH KHANH**