

## **KẾT QUẢ GIẢI PHẪU BỆNH**

Họ tên BN: **TRẦN HÀ TRUNG**

Tuổi: **48**

Phái: **Nam**

Mẫu thử: **SINH THIẾT DÂY THANH TRÁI**

Ngày nhận mẫu: **13 / 4 / 2018**

Bác sĩ PT: **ThS. BS. PHẠM THỊ VÂN THANH**

Mã số GPB: **KA 332-18**

Chẩn đoán LS: **POLYP DÂY THANH TRÁI**

### **Đại thể:**

Một mô màu trắng đục dạng polyp kích thước 0.4x0.4x0.3cm.  
2(1) hết

### **Vi thể:**

Các mảnh sinh thiết dây thanh dạng polyp với tăng sinh biểu mô gai và tăng sừng nhẹ, mô đệm bên dưới thoái hóa sợi. Vùng nhỏ viêm bán cấp

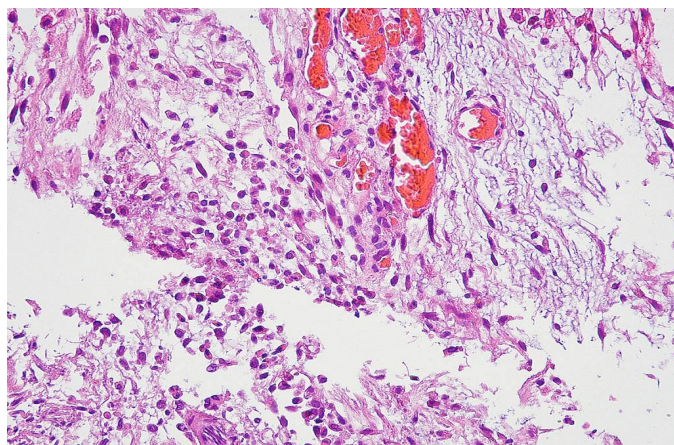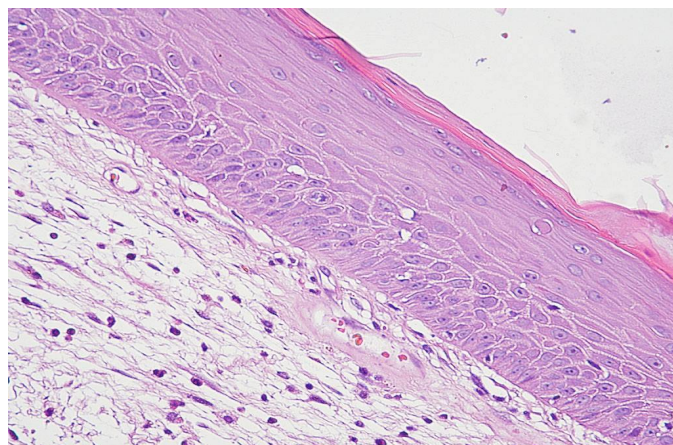

### **Chẩn đoán GPB:**

**POLYP DÂY THANH LÀNH TÍNH, VIÊM BÁN CẤP**

Ngày 14 tháng 4 năm 2018

Bác sĩ Tế Bào - Giải Phẫu Bệnh



**ThS.BS. ĐỖ ĐÌNH KHANH**