

KẾT QUẢ GIẢI PHẪU BỆNH

Họ tên BN: **THÁI NGỌC HOÀNG**

Tuổi: **45**

Phái: **Nam**

Mẫu thử: **SINH THIẾT DÂY THANH**

Ngày nhận mẫu: **8 / 1 / 2018**

Bác sĩ PT: **ThS. BS. PHẠM THỊ VÂN THANH**

Mã số GPB: **KA 32-18**

Chẩn đoán LS: **BÓC POLYP ĐA MÚI TRÊN DT PHẢI VÀ GIẢ MẠC ĐỐI BÊN**

Đại thể:

Vài mô màu trắng đục kích thước chung 0.3x0.2x0.1cm.
M(1) hết

Vi thể:

Các mảnh niêm mạc gai dây thanh tăng sinh tạo nhú gai, rải rác thấm nhập ít tế bào viêm mạn và bán cấp, tổn thương tế bào dạng nhiễm hpv, không nghịch sản biểu mô gai.

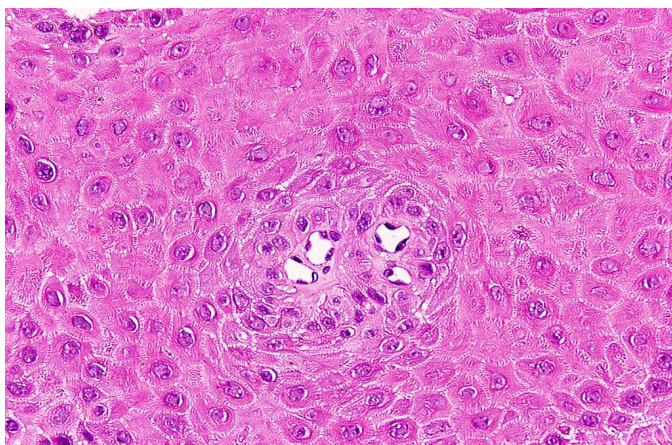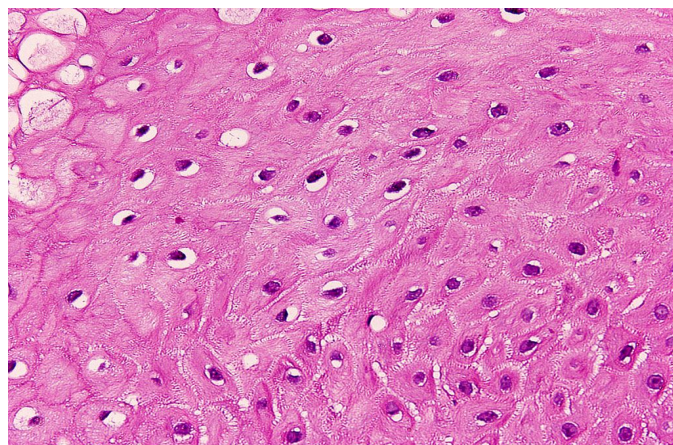

Chẩn đoán GPB:

TĂNG SINH NHÚ GAI DÂY THANH, TỔN THƯƠNG TẾ BÀO DẠNG NHIỄM HPV, KHÔNG NGHỊCH SẢN.

Ngày 9 tháng 1 năm 2018

Bác sĩ Tế Bào - Giải Phẫu Bệnh



ThS.BS. ĐỖ ĐÌNH KHANH