

KẾT QUẢ GIẢI PHẪU BỆNH

Họ tên BN: **HUỖNH THỊ MỸ DUYÊN**

Tuổi: **21**

Phái: **Nữ**

Mẫu thử: **SINH THIẾT DÂY THANH PHẢI**

Ngày nhận mẫu: **13 / 4 / 2018**

Bác sĩ PT: **ThS. BS. PHẠM THỊ VÂN THANH**

Mã số GPB: **KA 328-18**

Chẩn đoán LS: **POLYP MÉP SAU DÂY THANH PHẢI/ VIÊM CẤP DÂY THANH**

Đại thể:

Nhiều mô màu trắng đục kích thước chung 0.3x0.2x0.1cm.
M(1) hết

Vi thể:

Các mảnh sinh thiết dây thanh có biểu mô gai tăng sinh nhẹ, mô đệm bên dưới thoái hóa sợi phù hợp hạt dây thanh. Vùng nhỏ viêm bán cấp

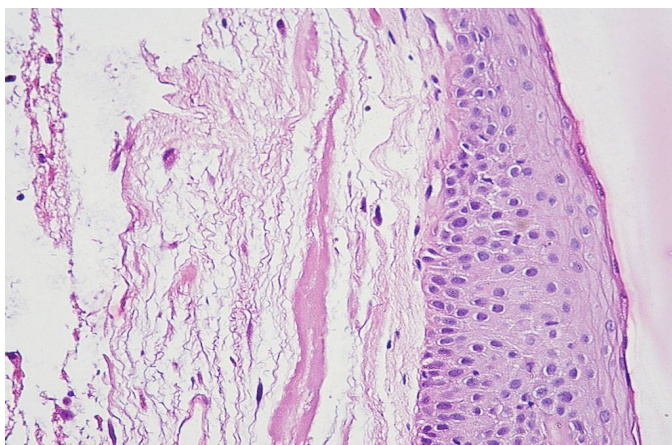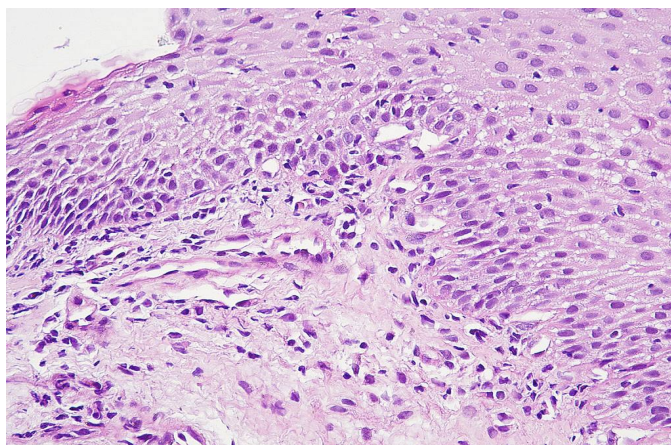

Chẩn đoán GPB:

HẠT DÂY THANH LÀNH TÍNH, VIÊM BÁN CẤP

Ngày 14 tháng 4 năm 2018

Bác sĩ Tế Bào - Giải Phẫu Bệnh



ThS.BS. ĐỖ ĐÌNH KHANH