

KẾT QUẢ GIẢI PHẪU BỆNH

Họ tên BN: **ĐINH QUANG THÁI**

Tuổi: **45**

Phái: **Nam**

Mẫu thử: **SINH THIẾT DÂY THANH**

Ngày nhận mẫu: **13 / 4 / 2018**

Bác sĩ PT: **ThS. BS. PHẠM THỊ VÂN THANH**

Mã số GPB: **KA 325-18**

Chẩn đoán LS: **NỐT GIẢ MẠC TRÊN HAI DÂY THANH**

Đại thể:

Hai mô vụn màu trắng đục kích thước chung 0.2x0.2x0.1cm.
2(1) hết

Vi thể:

Mô nhỏ niêm mạc gai dây thanh tăng sinh tạo nhú gai, rải rác thẩm nhập ít tế bào viêm mạn và bán cấp, không nghịch sản biểu mô gai.

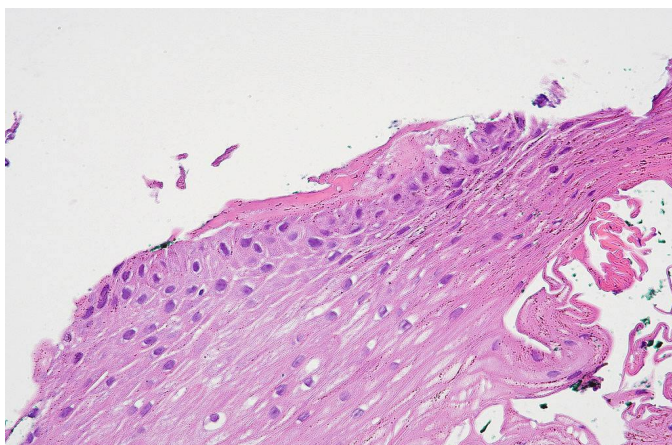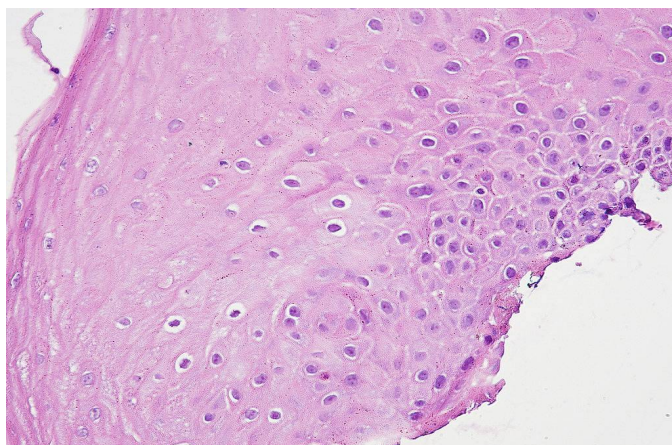

Chẩn đoán GPB:

TĂNG SINH NHÚ GAI LÀNH TÍNH KHÔNG NGHỊCH SẢN

Ngày 14 tháng 4 năm 2018

Bác sĩ Tế Bào - Giải Phẫu Bệnh

ThS.BS. ĐỖ ĐÌNH KHANH