

KẾT QUẢ GIẢI PHẪU BỆNH

Họ tên BN: PHAN THỊ KIM LINH

Tuổi: 33

Phái: Nữ

Mẫu thử: SINH THIẾT DÂY THANH

Ngày nhận mẫu: 13 / 4 / 2018

Bác sĩ PT: ThS. BS. PHẠM THỊ VÂN THANH

Mã số GPB: **KA 324-18**

Chẩn đoán LS: HẠT 1/3 GIỮA HAI DÂY THANH

Đại thể:

Hai mô vụn màu trắng đục kích thước chung 0.2x0.1x0.1cm.
2(1) hết

Vi thể:

Các mảnh sinh thiết dây thanh có biểu mô gai tăng sinh nhẹ, mô đệm bên dưới thoái hóa sợi.

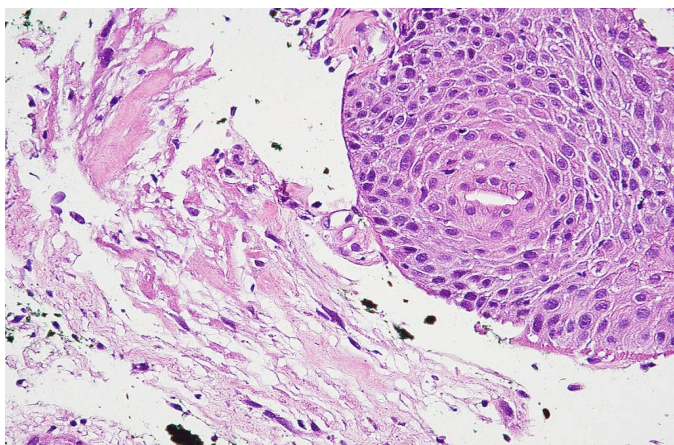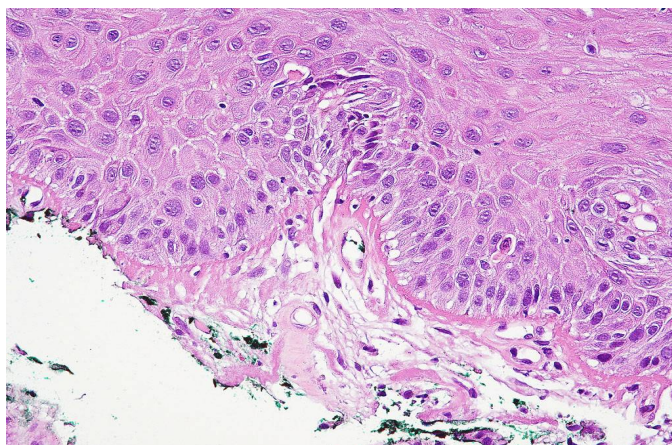

Chẩn đoán GPB:

HẠT DÂY THANH LÀNH TÍNH.

Ngày 14 tháng 4 năm 2018

Bác sĩ Tế Bào - Giải Phẫu Bệnh



ThS.BS. ĐỖ ĐÌNH KHANH