

KẾT QUẢ GIẢI PHẪU BỆNH

Họ tên BN: **HOÀNG VĂN TỰ**

Tuổi: **40**

Phái: **Nam**

Mẫu thử: **SINH THIẾT DÂY THANH**

Ngày nhận mẫu: **10 / 4 / 2018**

Bác sĩ PT: **ThS. BS. PHẠM THỊ VÂN THANH**

Mã số GPB: **KA 322-18**

Chẩn đoán LS: **MĂNG DÀY SẦN NIÊM MẠC MÉP TRONG HAI DÂY THANH**

Đại thể:

Năm mô vụn màu trắng đục kích thước chung 0.6x0.5x0.1cm.
5(1) hết

Vi thể:

Các mảnh niêm mạc gai dây thanh tăng sinh tạo nhú gai, rải rác thâm nhập tế bào viêm bán cấp tính, tổn thương tế bào dạng nhiễm hpv, không nghịch sản biểu mô gai.

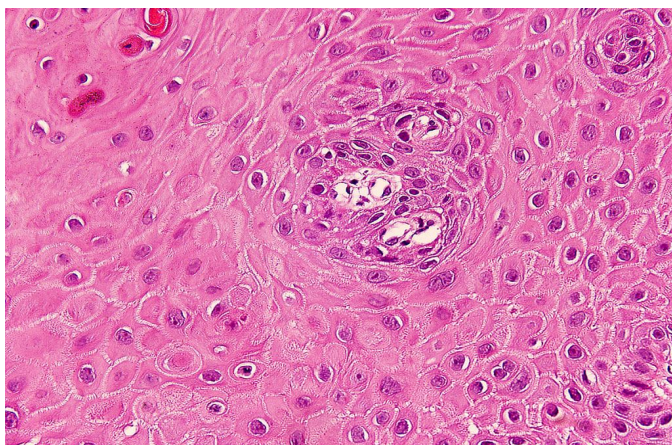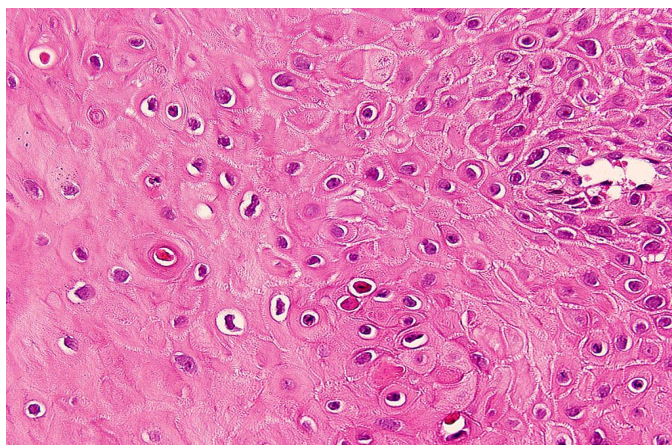

Chẩn đoán GPB:

TĂNG SINH NHÚ GAI DÂY THANH, TỔN THƯƠNG TẾ BÀO DẠNG NHIỄM HPV, VIÊM BÁN CẤP TÍNH, KHÔNG NGHỊCH SẢN.

Ngày 12 tháng 4 năm 2018

Bác sĩ Tế Bào - Giải Phẫu Bệnh



ThS.BS. ĐỖ ĐÌNH KHANH