

KẾT QUẢ GIẢI PHẪU BỆNH

Họ tên BN: HUỖNH THỊ YẾN DUNG

Tuổi: 40

Phái: Nữ

Mẫu thử: SINH THIẾT DÂY THANH

Ngày nhận mẫu: 8 / 1 / 2018

Bác sĩ PT: ThS. BS. PHẠM THỊ VÂN THANH

Mã số GPB: **KA 31-18**

Chẩn đoán LS: BÓC GIẢ MẠC TRẮNG MÉP TRONG 2 DÂY THANH

Đại thể:

Ba mô màu trắng đục kích thước chung 0.3x0.2x0.2cm.
3(1) hết

Vi thể:

Các mảnh sinh thiết dây thanh có biểu mô gai tăng sinh nhẹ, mô đệm bên dưới thoái hóa sợi.

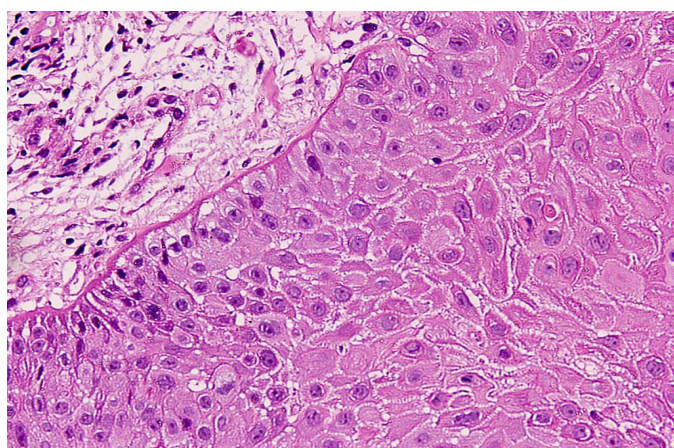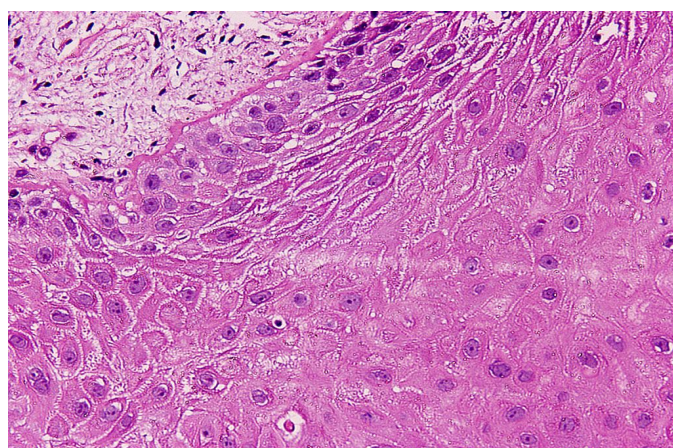

Chẩn đoán GPB:

HẠT DÂY THANH LÀNH TÍNH.

Ngày 9 tháng 1 năm 2018

Bác sĩ Tế Bào - Giải Phẫu Bệnh



ThS.BS. ĐỖ ĐÌNH KHANH