

KẾT QUẢ GIẢI PHẪU BỆNH

Họ tên BN: HUỖNH THỊ HOÀNG YẾN

Tuổi: 43

Phái: Nữ

Mẫu thử: SINH THIẾT DÂY THANH

Ngày nhận mẫu: 10 / 4 / 2018

Bác sĩ PT: ThS. BS. PHẠM THỊ VÂN THANH

Mã số GPB: **KA 313-18**

Chẩn đoán LS: GIẢ MẠC TRẮNG MÉP TRONG HAI DÂY THANH

Đại thể:

Ba mô vụn màu trắng đục kích thước chung 0.3x0.2x0.1cm.
3(1) hết

Vi thể:

Mảnh vụn biểu mô gai tăng gai, thoái hóa mô đệm, rải rác tế bào gai tổn thương tế bào dạng nhiễm HPV, có vùng bề mặt loét, thâm nhập tế bào viêm cấp tính, không tổn thương nghịch sản.

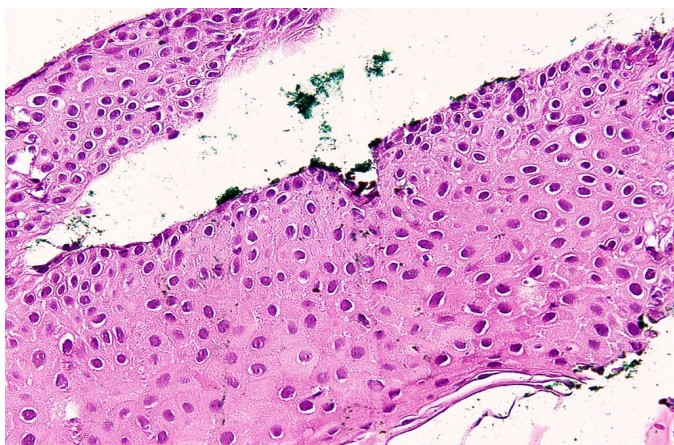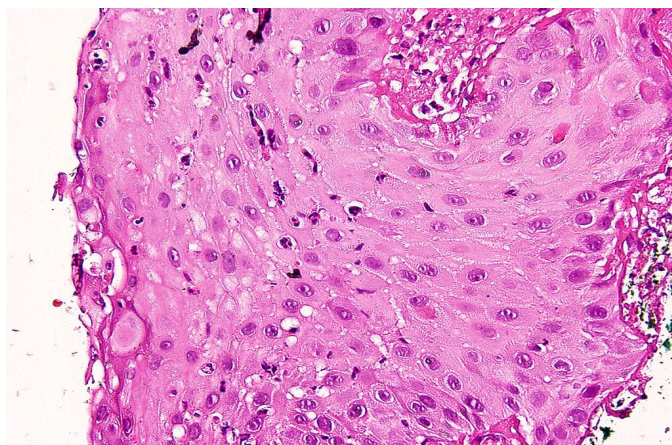

Chẩn đoán GPB:

HẠT DÂY THANH VỚI VÙNG NHỎ TỔN THƯƠNG TẾ BÀO DẠNG NHIỄM HPV, VIÊM LOÉT CẤP TÍNH

Ngày 12 tháng 4 năm 2018

Bác sĩ Tế Bào - Giải Phẫu Bệnh



ThS.BS. ĐỖ ĐÌNH KHANH