

KẾT QUẢ GIẢI PHẪU BỆNH

Họ tên BN: **TRẦN BÌNH**

Tuổi: **67**

Phái: **Nam**

Mẫu thử: **SINH THIẾT THNAH MÔN + KHÍ QUẢN**

Ngày nhận mẫu: **9 / 4 / 2018**

Bác sĩ PT: **ThS. BS. PHẠM THỊ VÂN THANH**

Mã số GPB: **KA 307-18**

Chẩn đoán LS: **SÙI THANH MÔN VÀ ĐẦU TRÊN KHÍ QUẢN NGHI K**

Đại thể:

Bốn mô màu trắng đục kích thước chung 0.5x0.4x0.2cm.
4(1) hết

Vi thể:

Các mảnh niêm mạc gai dây thanh tăng sinh nhiều nhú gai với hiện diện nhiều tế bào nhân to, tăng sắc, các tế bào còn cầu liên bào rõ, xâm lấn.

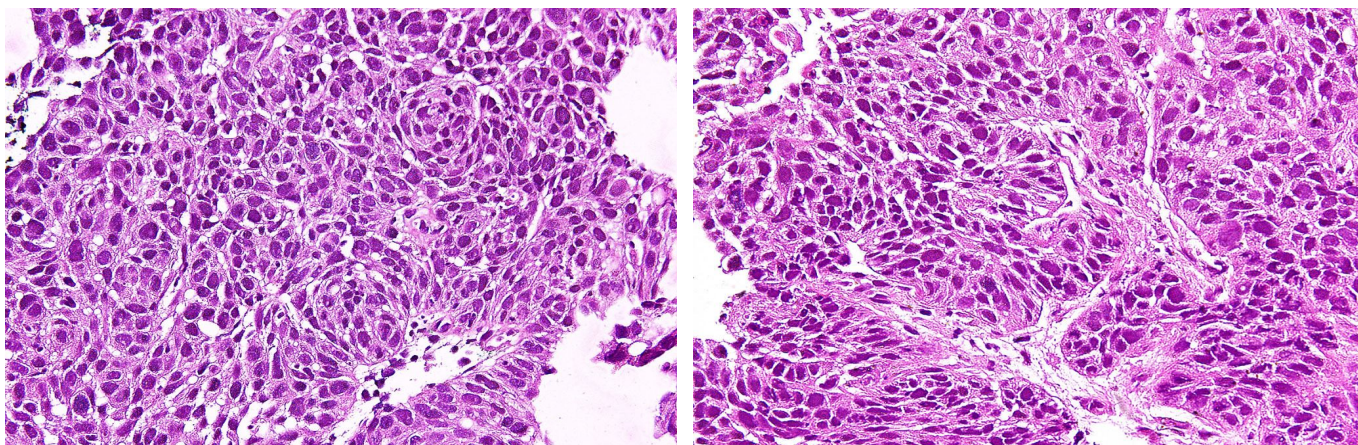

Chẩn đoán GPB:

CARCINÔM TẾ BÀO GAI BIỆT HÓA TRUNG BÌNH, XÂM LẤN.

Ngày 10 tháng 4 năm 2018

Bác sĩ Tế Bào - Giải Phẫu Bệnh



ThS.BS. ĐỖ ĐÌNH KHANH