

## **KẾT QUẢ GIẢI PHẪU BỆNH**

Họ tên BN: LÝ DŨ MINH HUẤN

Tuổi: 43

Phái: Nam

Mẫu thử: SINH THIẾT DÂY THANH

Ngày nhận mẫu: 9 / 4 / 2018

Bác sĩ PT: ThS. BS. PHẠM THỊ VÂN THANH

Mã số GPB: **KA 304-18**

Chẩn đoán LS: BÓC POLYP TO TRÊN DÂY THANH PHẢI

**Đại thể:**

Ba mô màu trắng đục kích thước chung 0.5x0.4x0.2cm.  
3(1) hết

**Vi thể:**

Các mảnh sinh thiết dây thanh có biểu mô gai tăng sinh nhẹ, mô đệm bên dưới tăng sinh mạnh, thoái hóa sợi .

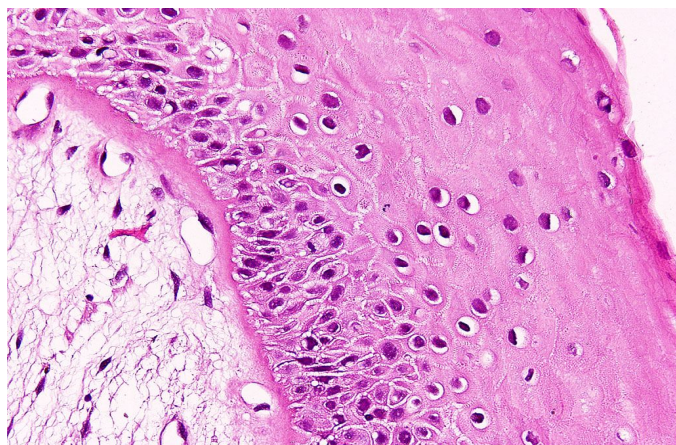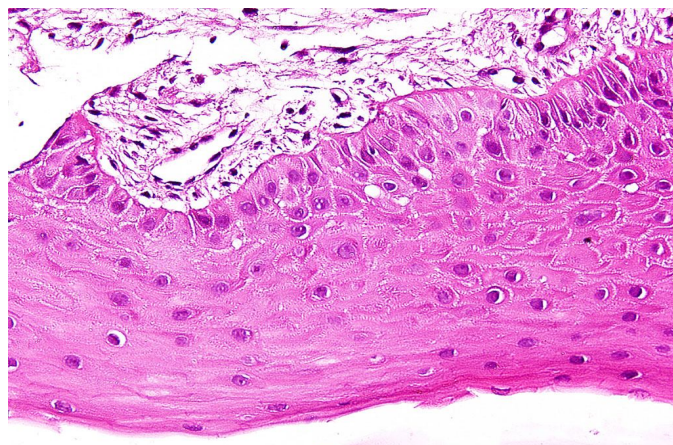

**Chẩn đoán GPB:**

**POLYP DÂY THANH LÀNH TÍNH**

Ngày 10 tháng 4 năm 2018

Bác sĩ Tế Bào - Giải Phẫu Bệnh



**ThS.BS. ĐỖ ĐÌNH KHANH**