

## **KẾT QUẢ GIẢI PHẪU BỆNH**

Họ tên BN: **TRẦN XUÂN THU**

Tuổi: **35**

Phái: **Nữ**

Mẫu thử: **SINH THIẾT DÂY THANH**

Ngày nhận mẫu: **9 / 4 / 2018**

Bác sĩ PT: **ThS. BS. PHẠM THỊ VÂN THANH**

Mã số GPB: **KA 303-18**

Chẩn đoán LS: **BÓC NANG DÂY THANH PHẢI VÀ ST KHỐI VÒM HỌNG**

### **Đại thể:**

Ba mô màu trắng đục kích thước chung 0.4x0.3x0.2cm.  
3(1) hết

### **Vi thể:**

Các mảnh sinh thiết dây thanh trong đó có mảnh biểu mô gai tăng sinh nhẹ, mô đệm bên dưới thoái hóa sợi, vùng nhỏ thoái hóa nang lạnh tính, kèm thâm nhập tế bào viêm cấp tính; có mảnh mô đệm thâm nhập tế bào viêm mạn tính, tăng sinh mô lympho.

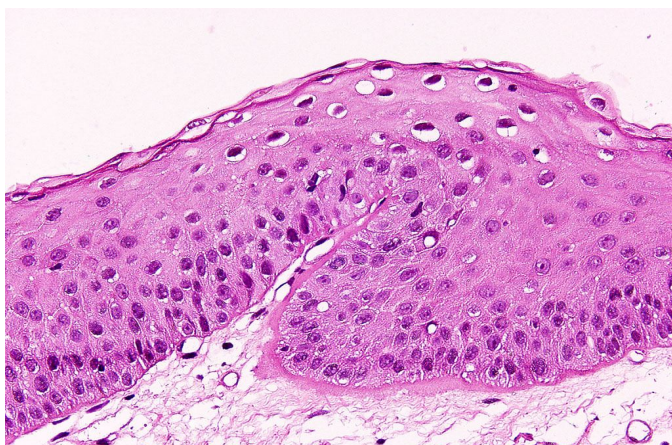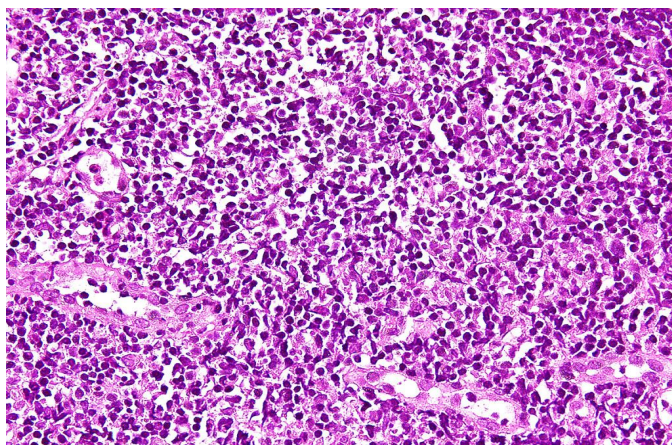

### **Chẩn đoán GPB:**

**HẠT DÂY THANH, THOÁI HÓA NANG LẠNH TÍNH + VA TỒN LƯU**

Ngày 10 tháng 4 năm 2018

Bác sĩ Tế Bào - Giải Phẫu Bệnh



**ThS.BS. ĐỖ ĐÌNH KHANH**