

**KẾT QUẢ GIẢI PHẪU BỆNH**

Họ tên BN: **TẠ THỊ PHÍCH**

Tuổi: **45**

Phái: **Nữ**

Mẫu thử: **SINH THIẾT DÂY THANH**

Ngày nhận mẫu: **9 / 4 / 2018**

Bác sĩ PT: **ThS. BS. PHẠM THỊ VÂN THANH**

Mã số GPB: **KA 302-18**

Chẩn đoán LS: **BÓC MẢNG DÀY NIÊM MẠC MÉP TRONG DÂY THANH PHẢI**

**Đại thể:**

Một mô màu trắng đục đường kính 0.15cm.  
1(1) hết

**Vi thể:**

Các mảnh sinh thiết dây thanh có biểu mô gai tăng sinh nhẹ, mô đệm bên dưới thoái hóa sợi.

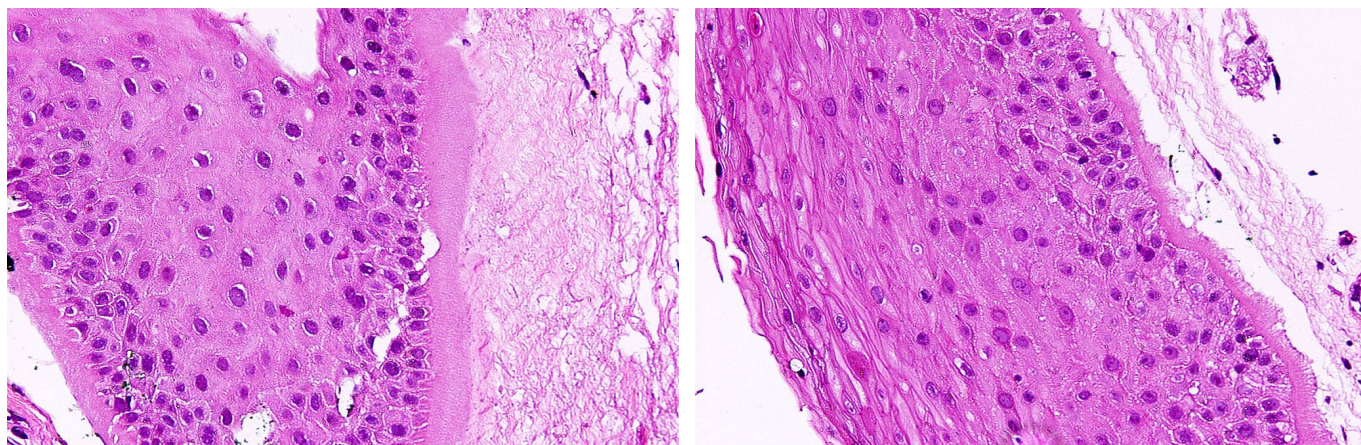

**Chẩn đoán GPB:**

**HẠT DÂY THANH LÀNH TÍNH.**

Ngày 10 tháng 4 năm 2018

Bác sĩ Tế Bào - Giải Phẫu Bệnh



**ThS.BS. ĐỖ ĐÌNH KHANH**