

KẾT QUẢ GIẢI PHẪU BỆNH

Họ tên BN: CAO VĂN HỮU

Tuổi: 33

Phái: Nam

Mẫu thử: SINH THIẾT DÂY THANH

Ngày nhận mẫu: 6 / 4 / 2018

Bác sĩ PT: ThS. BS. PHẠM THỊ VÂN THANH

Mã số GPB: **KA 289-18**

Chẩn đoán LS: POLYP MÉP SAU DÂY THANH P VÀ GIẢ MẠC DÂY THANH T

Đại thể:

Bốn mô màu trắng đục kích thước chung 0.3x0.2x0.1cm.
4(1) hết

Vi thể:

Các mảnh niêm mạc gai dây thanh tăng sinh tạo nhú gai, thâm nhập tế bào viêm cấp, không nghịch sản biểu mô gai.

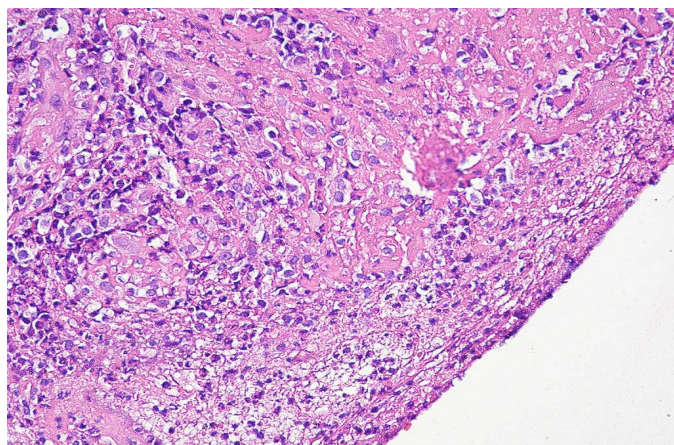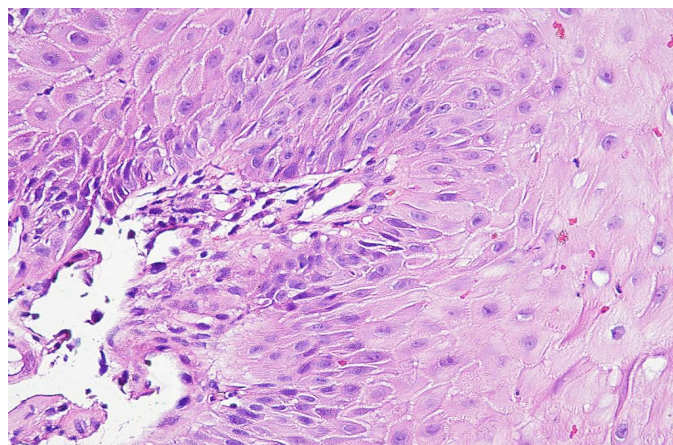

Chẩn đoán GPB:

TĂNG SINH NHÚ GAI DÂY THANH, KHÔNG NGHỊCH SẢN + VIÊM CẤP TÍNH

Ngày 7 tháng 4 năm 2018

Bác sĩ Tế Bào - Giải Phẫu Bệnh



ThS.BS. ĐỖ ĐÌNH KHANH