

## **KẾT QUẢ GIẢI PHẪU BỆNH**

Họ tên BN: **NGUYỄN HỮU THIÊN**

Tuổi: **59**

Phái: **Nam**

Mẫu thử: **SINH THIẾT DÂY THANH**

Ngày nhận mẫu: **2 / 4 / 2018**

Bác sĩ PT: **ThS. BS. PHẠM THỊ VÂN THANH**

Mã số GPB: **KA 276-18**

Chẩn đoán LS: **SÙI NIÊM MẠC DÂY THANH TRÁI NGHI LAO HOẶC K**

### **Đại thể:**

Vài mô màu trắng đục kích thước chung 0.5x0.5x0.2cm.  
m(1) hết

### **Vi thể:**

Mảnh vụn niêm mạc gai dây thanh với mô đệm thâm nhập tế bào viêm mạn tính, có vùng viêm hạt, hoại tử dạng bã đậu, hiện diện các tế bào dạng biểu mô và đại bào Langhans.

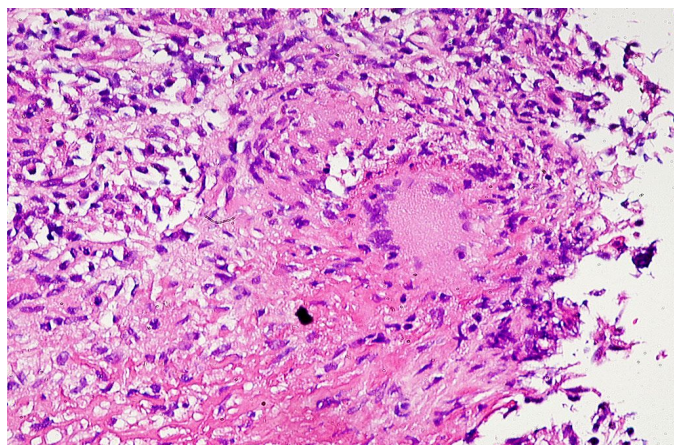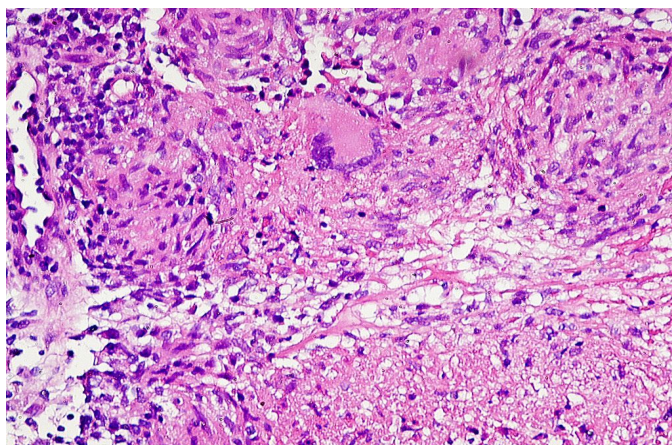

### **Chẩn đoán GPB:**

**LAO DÂY THANH**

Ngày 3 tháng 4 năm 2018

Bác sĩ Tế Bào - Giải Phẫu Bệnh



**ThS.BS. ĐỖ ĐÌNH KHANH**