

## **KẾT QUẢ GIẢI PHẪU BỆNH**

Họ tên BN: **HUỖNH VĂN QUANG**

Tuổi: **48**

Phái: **Nam**

Mẫu thử: **SINH THIẾT DÂY THANH**

Ngày nhận mẫu: **2 / 4 / 2018**

Bác sĩ PT: **ThS. BS. PHẠM THỊ VÂN THANH**

Mã số GPB: **KA 274-18**

Chẩn đoán LS: **BÓC NANG MÉP TRONG DÂY THANH T/DT T KÉM HOẠT ĐỘNG**

### **Đại thể:**

Hai mô màu trắng đục kích thước chung 0.3x0.2x0.15cm.  
2(1) hết

### **Vi thể:**

Các mảnh sinh thiết dây thanh có biểu mô gai tăng sinh nhẹ, mô đệm bên dưới thoái hóa sợi, vùng nhỏ thoái hóa nang lạnh tính, kèm thâm nhập tế bào viêm cấp tính.

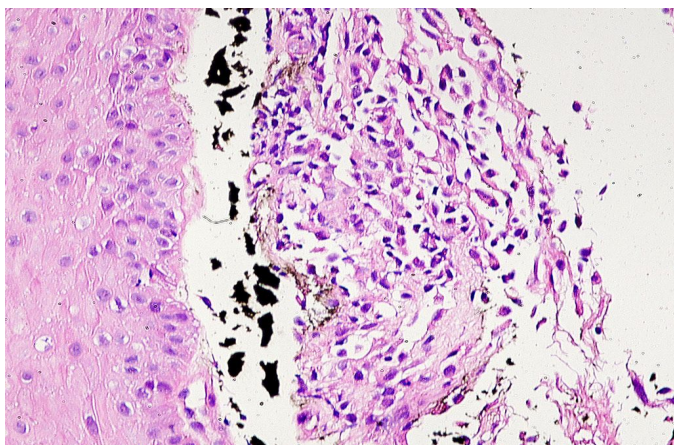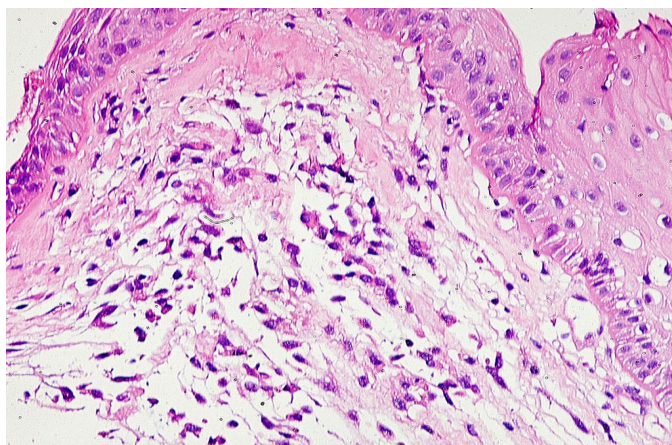

### **Chẩn đoán GPB:**

**HẠT DÂY THANH, THOÁI HÓA NANG LẠNH TÍNH**

Ngày 3 tháng 4 năm 2018

Bác sĩ Tế Bào - Giải Phẫu Bệnh



**ThS.BS. ĐỖ ĐÌNH KHANH**