

KẾT QUẢ GIẢI PHẪU BỆNH

Họ tên BN: **TRƯƠNG THỊ LUÂN**

Tuổi: **21**

Phái: **Nữ**

Mẫu thử: **SINH THIẾT DÂY THANH**

Ngày nhận mẫu: **2 / 4 / 2018**

Bác sĩ PT: **ThS. BS. PHẠM THỊ VÂN THANH**

Mã số GPB: **KA 273-18**

Chẩn đoán LS: **BÓC HẠT TO 1/3 GIỮA 2 DÂY THANH**

Đại thể:

Một mô màu trắng đục đường kính 0.2cm.
1(1) hết

Vi thể:

Các mảnh sinh thiết dây thanh có biểu mô gai tăng sinh nhẹ, mô đệm bên dưới thoái hóa sợi.

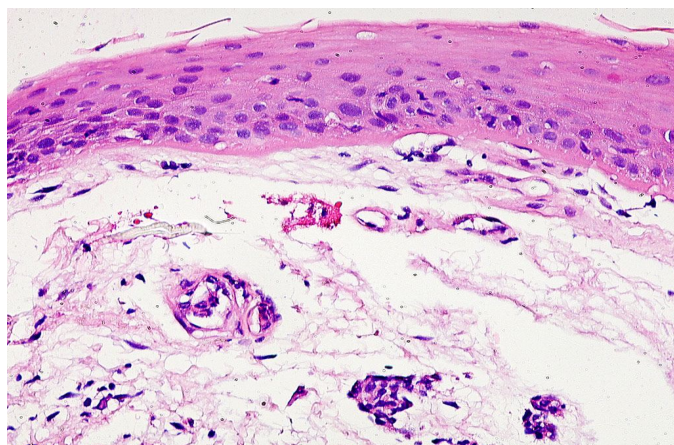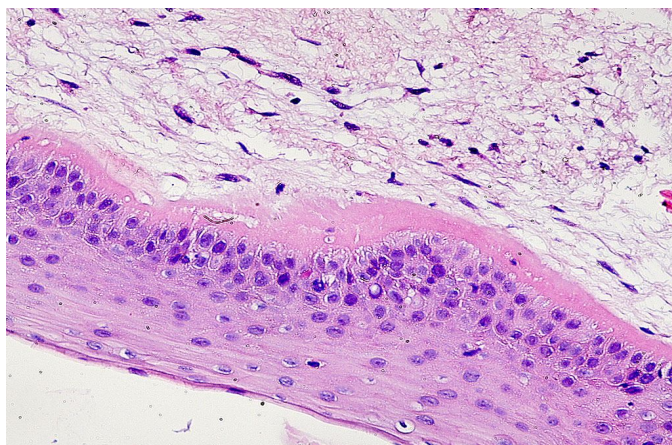

Chẩn đoán GPB:

HẠT DÂY THANH LÀNH TÍNH.

Ngày 3 tháng 4 năm 2018

Bác sĩ Tế Bào - Giải Phẫu Bệnh



ThS.BS. ĐỖ ĐÌNH KHANH