

KẾT QUẢ GIẢI PHẪU BỆNH

Họ tên BN: **TRẦN NGỌC THANH**

Tuổi: **51**

Phái: **Nam**

Mẫu thử: **SINH THIẾT DÂY THANH**

Ngày nhận mẫu: **27 / 3 / 2018**

Bác sĩ PT: **ThS. BS. PHẠM THỊ VÂN THANH**

Mã số GPB: **KA 263-18**

Chẩn đoán LS: **NỐT GIẢ MẠC TRẮNG MÉP TRONG DÂY THANH (P)**

Đại thể:

Một mảnh mô trắng đục, kích thước 0.2x0.15x0.1cm.
1(1) hết.

Vi thể:

Các mảnh niêm mạc gai dây thanh tăng sinh tạo nhú gai, rải rác thâm nhập tế bào viêm cấp tính, tổn thương tế bào dạng nhiễm hpv, không nghịch sản biểu mô gai.

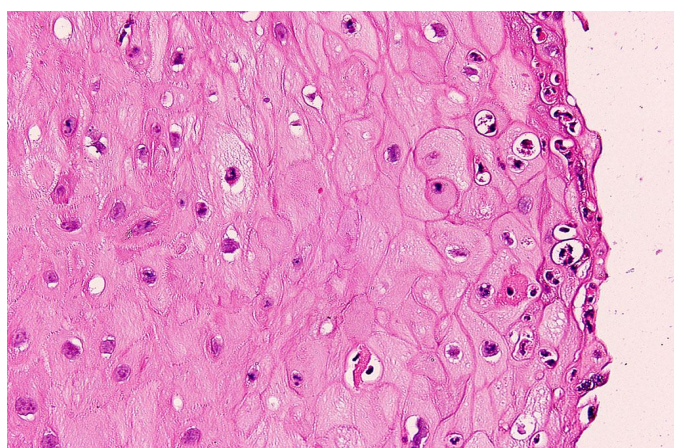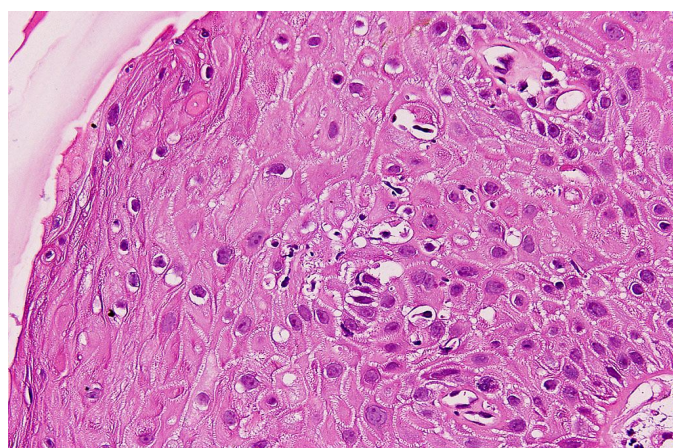

Chẩn đoán GPB:

TĂNG SINH NHÚ GAI DÂY THANH, TỔN THƯƠNG TẾ BÀO DẠNG NHIỄM HPV, KHÔNG NGHỊCH SẢN, VIÊM CẤP TÍNH.

Ngày 29 tháng 3 năm 2018

Bác sĩ Tế Bào - Giải Phẫu Bệnh



ThS.BS. ĐỖ ĐÌNH KHANH