

KẾT QUẢ GIẢI PHẪU BỆNH

Họ tên BN: **VŨ HÙNG TÚ**

Tuổi: **39**

Phái: **Nam**

Mẫu thử: **SINH THIẾT DÂY THANH**

Ngày nhận mẫu: **4 / 1 / 2018**

Bác sĩ PT: **ThS. BS. PHẠM THỊ VÂN THANH**

Mã số GPB: **KA 23-18**

Chẩn đoán LS: **POLYP ĐA MÚI MÉP SAU DÂY THANH PHẢI**

Đại thể:

Khối mô nâu dạng polyp kích thước 0.8x0.8x0.5cm.
2(1) hết

Vi thể:

Các mảnh sinh thiết dây thanh có biểu mô gai tăng sinh nhẹ, mô đệm bên dưới thoái hóa sợi phù hợp hạt dây thanh kèm viêm bán cấp và sung huyết

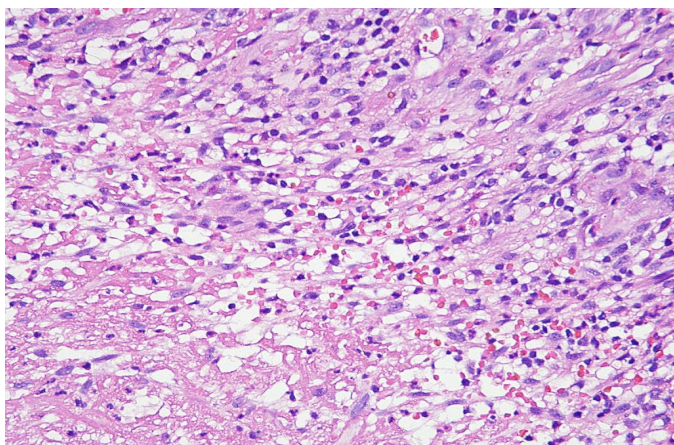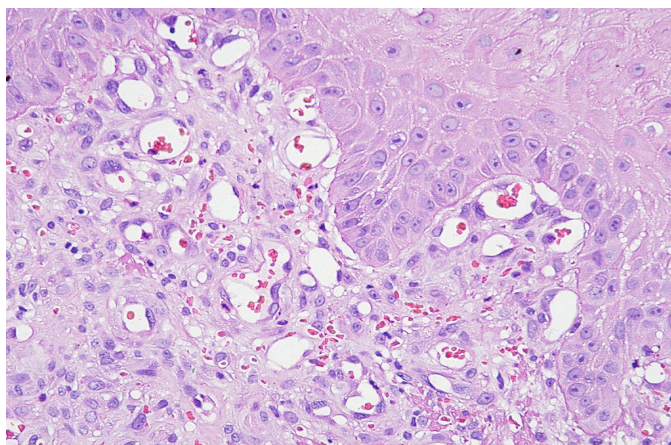

Chẩn đoán GPB:

HẠT DÂY THANH LÀNH TÍNH, VIÊM BÁN CẤP

Ngày 6 tháng 1 năm 2018

Bác sĩ Tế Bào - Giải Phẫu Bệnh



ThS.BS. ĐỖ ĐÌNH KHANH