

KẾT QUẢ GIẢI PHẪU BỆNH

Họ tên BN: **LƯƠNG THỊ THU AN**

Tuổi: **47**

Phái: **Nữ**

Mẫu thử: **SINH THIẾT VÒM HỌNG**

Ngày nhận mẫu: **4 / 1 / 2018**

Bác sĩ PT: **ThS. BS. PHẠM THỊ VÂN THANH**

Mã số GPB: **KA 20-18**

Chẩn đoán LS: **NANG MỦ VÒM HỌNG**

Đại thể:

Hai mô trắng đục kích thước chung 0.2x0.1x0.1cm.
2(1) hết

Vi thể:

Mảnh mô sinh thiết niêm mạc vòm với mô đệm thâm nhập tế bào viêm mạn tính.

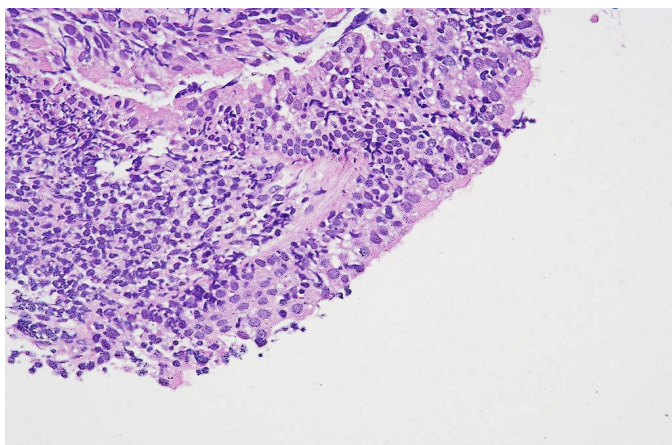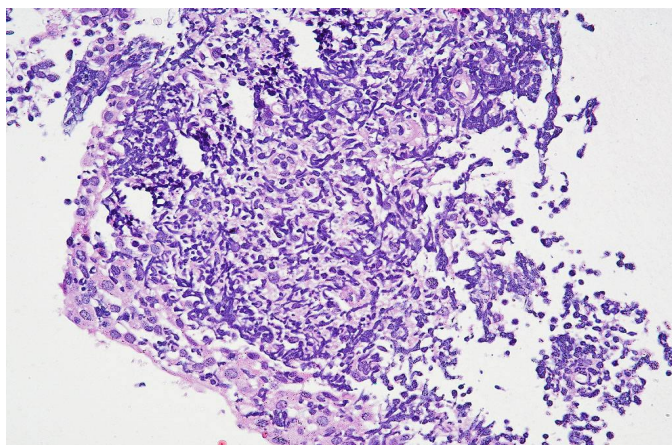

Chẩn đoán GPB:

NIÊM MẠC VÒM VIÊM MẠN TÍNH

Ngày 6 tháng 1 năm 2018

Bác sĩ Tế Bào - Giải Phẫu Bệnh



ThS.BS. ĐỖ ĐÌNH KHANH