

## **KẾT QUẢ GIẢI PHẪU BỆNH**

Họ tên BN: **PHẠM THIÊN THUẬN**

Tuổi: 60

Phái: Nam

Mẫu thử: SINH THIẾT VÒM HỌNG

Ngày nhận mẫu: 7 / 1 / 2019

Bác sĩ PT: **ThS. BS. PHẠM THỊ VÂN THANH**

Mã số GPB: **KA 19-19**

Chẩn đoán LS: VIÊM MÃN NIÊM MẠC VÒM HỌNG

**Đại thể:**

Ba mô màu trắng đục kích thước chung 0.3x0.3x0.2cm.  
3(1) hết

**Vi thể:**

Các mảnh mô sinh thiết niêm mạc vòm với mô đệm thâm nhập tế bào viêm mạn tính.

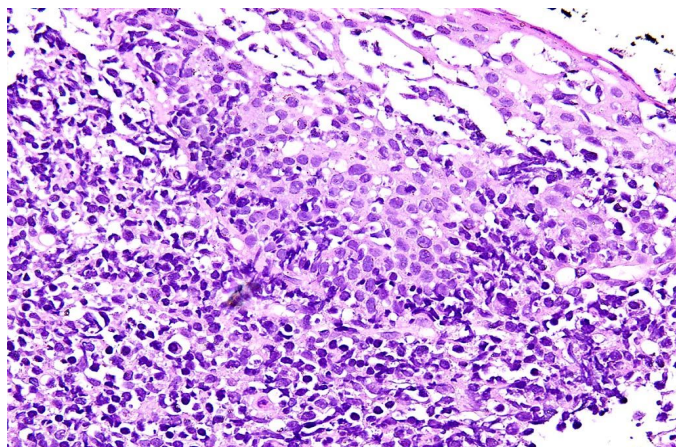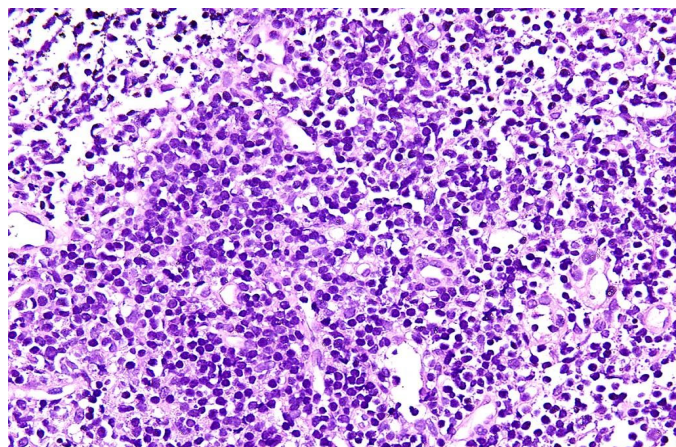

**Chẩn đoán GPB:**

**NIÊM MẠC VÒM VIÊM MẠN TÍNH**

Ngày 8 tháng 1 năm 2019

Bác sĩ Tế Bào - Giải Phẫu Bệnh



**ThS.BS. ĐỖ ĐÌNH KHANH**