

KẾT QUẢ GIẢI PHẪU BỆNH

Họ tên BN: **DƯƠNG THỊ QUỲNH**

Tuổi: **35**

Phái: **Nữ**

Mẫu thử: **SINH THIẾT DÂY THANH**

Ngày nhận mẫu: **4 / 1 / 2018**

Bác sĩ PT: **ThS. BS. PHẠM THỊ VÂN THANH**

Mã số GPB: **KA 16-18**

Chẩn đoán LS: **POLYP DÂY THANH PHẢI VÀ HẠT ĐỐI BÊN**

Đại thể:

Ba mô màu trắng đục kích thước chung 0.2x0.2x0.1cm.
3(1) hết

Vi thể:

Mô nhỏ niêm mạc gai dây thanh tăng sinh tạo nhú gai, rải rác thấm nhập ít tế bào viêm mạn và bán cấp, không nghịch sản biểu mô gai. Một mảnh có thoái hóa mô đệm phù hợp hạt dây thanh.

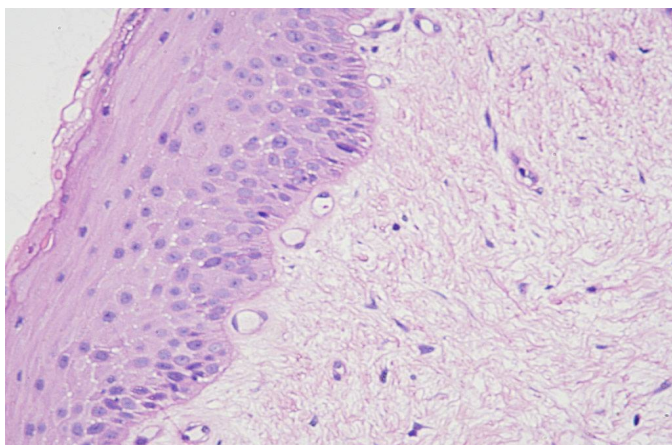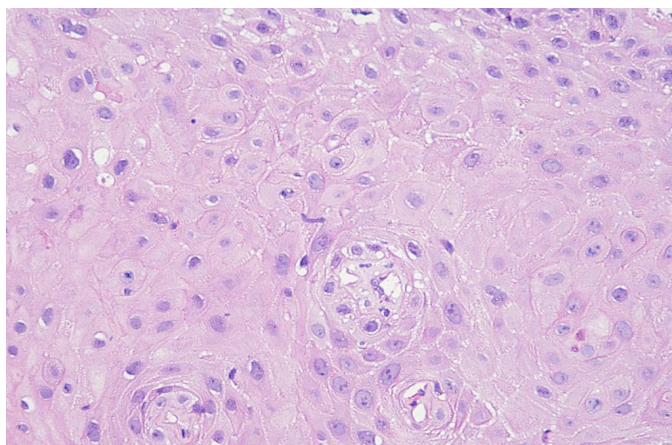

Chẩn đoán GPB:

TĂNG SINH NHÚ GAI+ HẠT DÂY THANH LÀNH TÍNH, KHÔNG NGHỊCH SẢN

Ngày 6 tháng 1 năm 2018

Bác sĩ Tế Bào - Giải Phẫu Bệnh



ThS.BS. ĐỖ ĐÌNH KHANH