

KẾT QUẢ GIẢI PHẪU BỆNH

Họ tên BN: **ĐINH MINH QUANG**

Tuổi: **56**

Phái: **Nam**

Mẫu thử: **SINH THIẾT DÂY THANH PHẢI**

Ngày nhận mẫu: **4 / 1 / 2018**

Bác sĩ PT: **ThS. BS. PHẠM THỊ VÂN THANH**

Mã số GPB: **KA 15-18**

Chẩn đoán LS: **POLYP 1/3 GIỮA DÂY THANH PHẢI**

Đại thể:

Một mô màu trắng đục đường kính 0.2cm.
1(1) hết

Vi thể:

Các mảnh sinh thiết dây thanh có biểu mô gai tăng sinh nhẹ, mô đệm bên dưới thoái hóa sợi, tổn thương tế bào dạng nhiễm HPV, không nghịch sản.

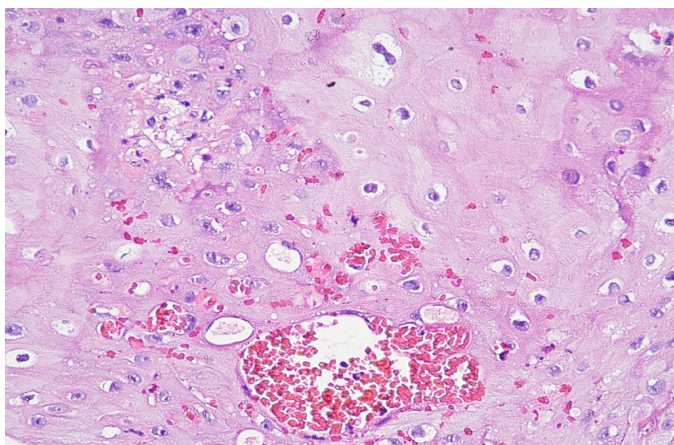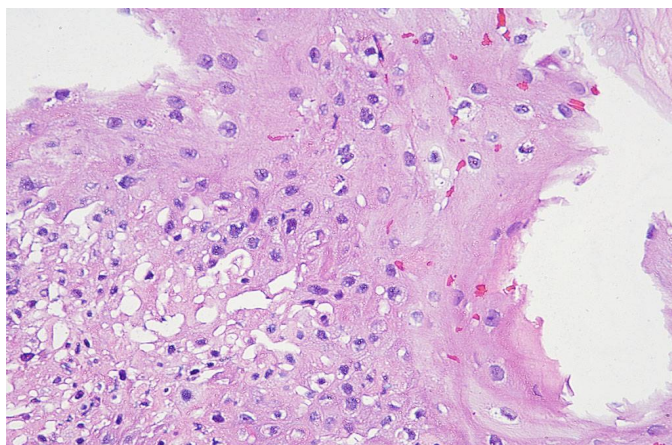

Chẩn đoán GPB:

**HẠT DÂY THANH LÀNH TÍNH, TỔN THƯƠNG TẾ BÀO DẠNG NHIỄM HPV,
KHÔNG NGHỊCH SẢN**

Ngày 6 tháng 1 năm 2018

Bác sĩ Tế Bào - Giải Phẫu Bệnh

ThS.BS. ĐỖ ĐÌNH KHANH