

## **KẾT QUẢ GIẢI PHẪU BỆNH**

Họ tên BN: **LÊ HOÀNG MINH**

Tuổi: **45**

Phái: **Nam**

Mẫu thử: **SINH THIẾT DÂY THANH**

Ngày nhận mẫu: **4 / 1 / 2018**

Bác sĩ PT: **ThS. BS. PHẠM THỊ VÂN THANH**

Mã số GPB: **KA 13-18**

Chẩn đoán LS: **SÙI NIÊM MẠC MÉP TRONG HAI DÂY THANH**

### **Đại thể:**

Vài mô màu trắng đục kích thước chung 0.2x0.1x0.1cm.  
M(1) hết

### **Vi thể:**

Mô nhỏ niêm mạc gai dây thanh tăng sinh tạo nhú gai kèm tăng sừng, rải rác thâm nhập ít tế bào viêm mạn và bán cấp, không nghịch sản biểu mô gai. Một mảnh có thoái hóa mô đệm phù hợp hạt dây thanh.

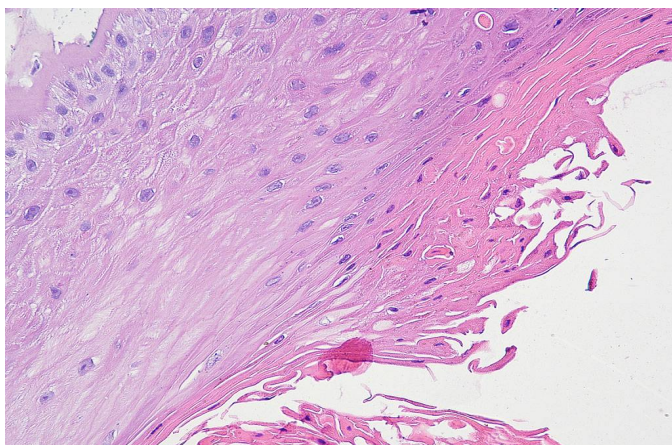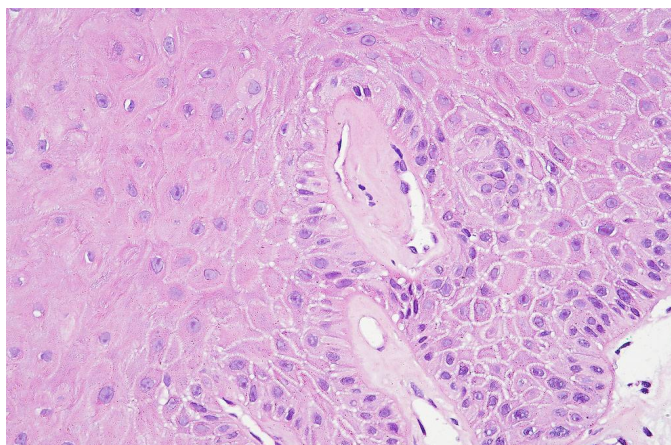

### **Chẩn đoán GPB:**

**TĂNG SINH NHÚ GAI+ HẠT DÂY THANH LÀNH TÍNH, KHÔNG NGHỊCH SẢN**

Ngày 6 tháng 1 năm 2018

Bác sĩ Tế Bào - Giải Phẫu Bệnh



**ThS.BS. ĐỖ ĐÌNH KHANH**