

KẾT QUẢ GIẢI PHẪU BỆNH

Họ tên BN: **BÙI VĂN PHÚC**

Tuổi: **24**

Phái: **Nam**

Mẫu thử: **SINH THIẾT SỤN PHỄU PHẢI**

Ngày nhận mẫu: **9 / 2 / 2018**

Bác sĩ PT: **ThS. BS. PHẠM THỊ VÂN THANH**

Mã số GPB: **KA 133-18**

Chẩn đoán LS: **POLYP SỤN PHỄU PHẢI**

Đại thể:

Mô nẫu dạng polyp kích thước 1x0.5x0.4cm.
3(1) hết

Vi thể:

Mảnh mô sinh thiết biểu mô gai với mô đệm thâm nhập tế bào viêm mạn tính, tăng sinh mô lympho.

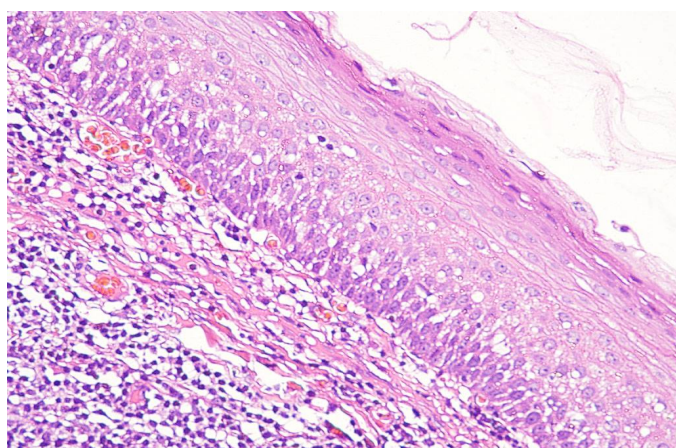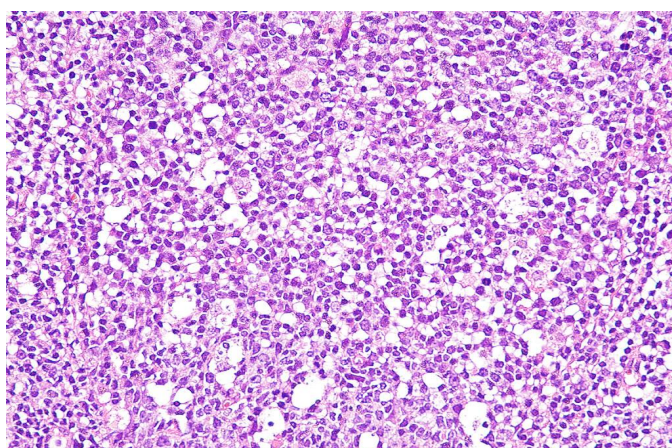

Chẩn đoán GPB:

PHỤ HỢP VA TỒN LƯU

Ngày 10 tháng 2 năm 2018

Bác sĩ Tế Bào - Giải Phẫu Bệnh



ThS.BS. ĐỖ ĐÌNH KHANH