

## **KẾT QUẢ GIẢI PHẪU BỆNH**

Họ tên BN: **NGUYỄN THỊ HỒNG**

Tuổi: **38**

Phái: **Nữ**

Mẫu thử: **SINH THIẾT DÂY THANH**

Ngày nhận mẫu: **9 / 2 / 2018**

Bác sĩ PT: **ThS. BS. PHẠM THỊ VÂN THANH**

Mã số GPB: **KA 132-18**

Chẩn đoán LS: **XƠ DÀY MÉP TRONG DÂY THANH PHẢI VÀ HẠT ĐỐI BÊN**

### **Đại thể:**

Hai mô vụn màu trắng đục kích thước chung 0.2x0.1x0.11cm.  
2(1) hết

### **Vi thể:**

Mảnh vụn biểu mô gai tăng sinh tạo nhú gai, một mảnh thoái hóa mô đệm, rải rác tế bào gai tổn thương tế bào dạng nhiễm HPV. Không tổn thương nghịch sản, viêm bán cấp tính

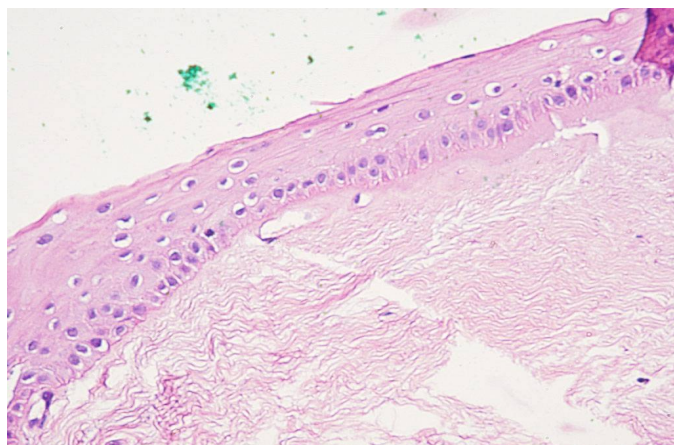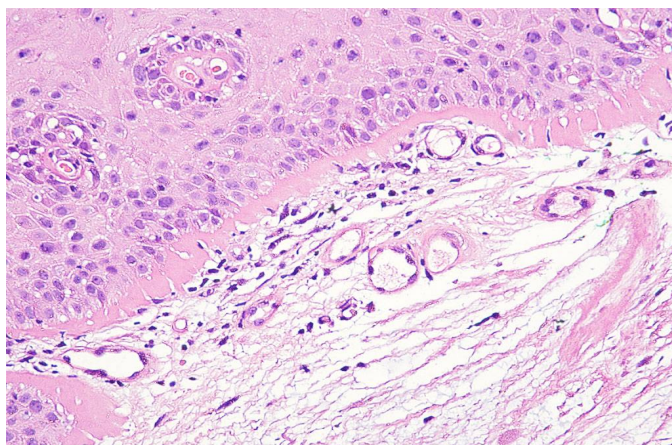

### **Chẩn đoán GPB:**

**HẠT DÂY THANH VỚI VÙNG NHỎ TỔN THƯƠNG TẾ BÀO DẠNG NHIỄM HPV**

Ngày 10 tháng 2 năm 2018

Bác sĩ Tế Bào - Giải Phẫu Bệnh



**ThS.BS. ĐỖ ĐÌNH KHANH**