

## **KẾT QUẢ GIẢI PHẪU BỆNH**

Họ tên BN: **NGUYỄN VĂN THU**

Tuổi: **75**

Phái: **Nam**

Mẫu thử: **SINH THIẾT DÂY THANH**

Ngày nhận mẫu: **4 / 1 / 2019**

Bác sĩ PT: **ThS. BS. PHẠM THỊ VÂN THANH**

Mã số GPB: **KA 12-19**

Chẩn đoán LS: **LOÉT GIẢ MẠC MÉP TRONG HAI DÂY THANH (NGHI K HOẶC LAO)**

**Đại thể:**

Bốn mô màu trắng đục kích thước chung 0.3x0.2x0.1cm.  
4(1) hết

**Vi thể:**

Biểu mô gai dây thanh tăng sừng, tăng gai, nhiều vùng hoại tử, hiện diện các sợi tơ nấm giả và các cấu trúc hình cầu kích thước rất nhỏ, màu hồng nhạt, PAS (+). Mô đệm thâm nhập tế bào viêm đa dạng. Không hiện diện tổn thương ác tính trên mẫu thử này.

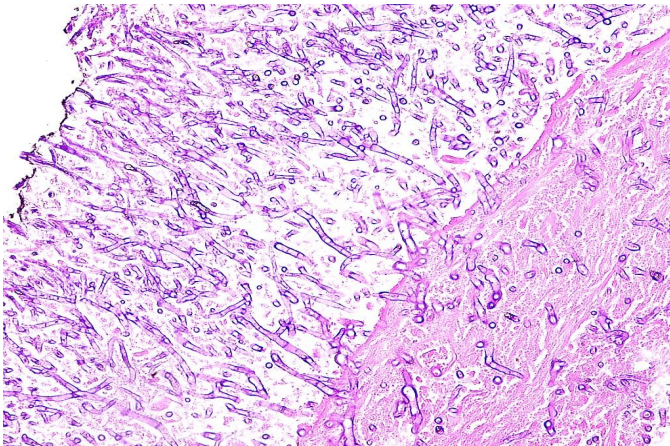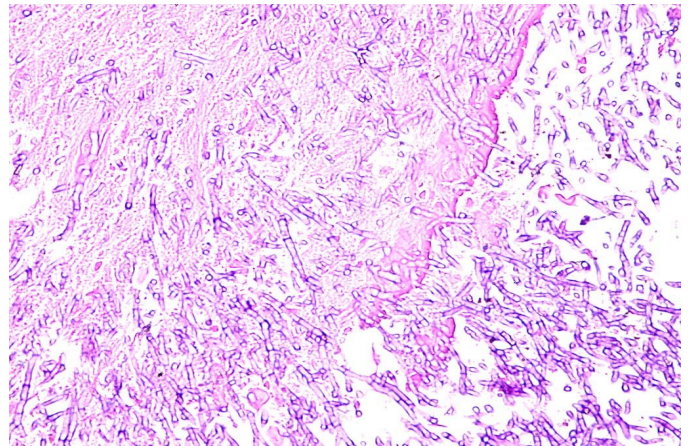

**Chẩn đoán GPB:**

**PHÙ HỢP NHIỄM NẤM CANDIDA SP. VIÊM CẤP TÍNH  
(CONSISTENT WITH CANDIDANOSIS, ACUTE INFLAMMATION)**

Ngày 5 tháng 1 năm 2019

Bác sĩ Tế Bào - Giải Phẫu Bệnh



**ThS.BS. ĐỖ ĐÌNH KHANH**