

## **KẾT QUẢ GIẢI PHẪU BỆNH**

Họ tên BN: **CHU THỊ LAN**

Tuổi: **52**

Phái: **Nữ**

Mẫu thử: **SINH THIẾT DÂY THANH**

Ngày nhận mẫu: **4 / 1 / 2018**

Bác sĩ PT: **ThS. BS. PHẠM THỊ VÂN THANH**

Mã số GPB: **KA 12-18**

Chẩn đoán LS: **NANG TO MÉP TRONG HAI DÂY THANH**

**Đại thể:**

Ba mô màu trắng đục kích thước chung 0.3x0.2x0.1cm.  
3(1) hết

**Vi thể:**

Các mảnh sinh thiết dây thanh có biểu mô gai tăng sinh nhẹ, mô đệm bên dưới thoái hóa sợi phù hợp hạt dây thanh. Vùng nhỏ viêm bán cấp

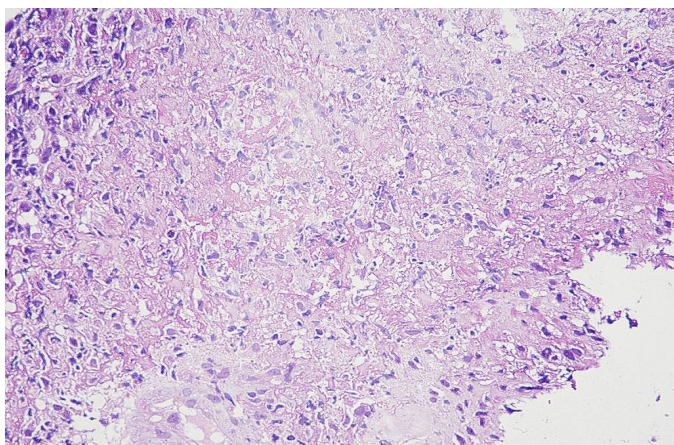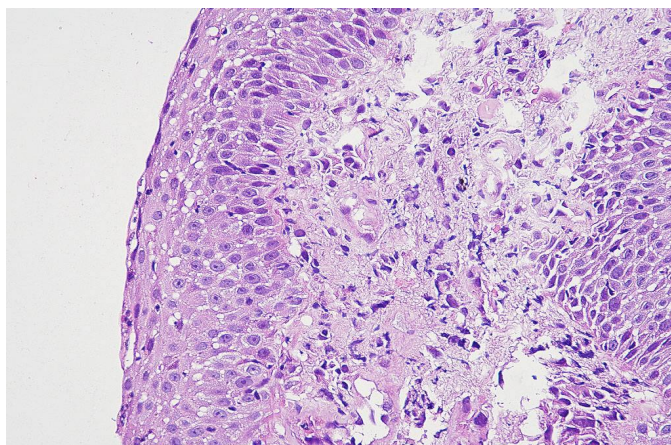

**Chẩn đoán GPB:**

**HẠT DÂY THANH LÀNH TÍNH, VIÊM BÁN CẤP**

Ngày 6 tháng 1 năm 2018

Bác sĩ Tế Bào - Giải Phẫu Bệnh



**ThS.BS. ĐỖ ĐÌNH KHANH**