

## **KẾT QUẢ GIẢI PHẪU BỆNH**

Họ tên BN: **VÒNG TRUNG**

Tuổi: **70**

Phái: **Nam**

Mẫu thử: **SINH THIẾT DÂY THANH**

Ngày nhận mẫu: **7 / 2 / 2018**

Bác sĩ PT: **ThS. BS. PHẠM THỊ VÂN THANH**

Mã số GPB: **KA 127-18**

Chẩn đoán LS: **SÙI NIÊM MẠC 2 DÂY THANH**

### **Đại thể:**

Vài mô màu trắng đục kích thước chung 0.5x0.4x0.1cm.  
m(1) hết

### **Vi thể:**

Các mảnh niêm mạc gai dây thanh tăng sinh nhiều nhú gai với hiện diện nhiều tế bào nhân to, tăng sắc, các tế bào còn cầu liên bào rõ, xâm lấn.

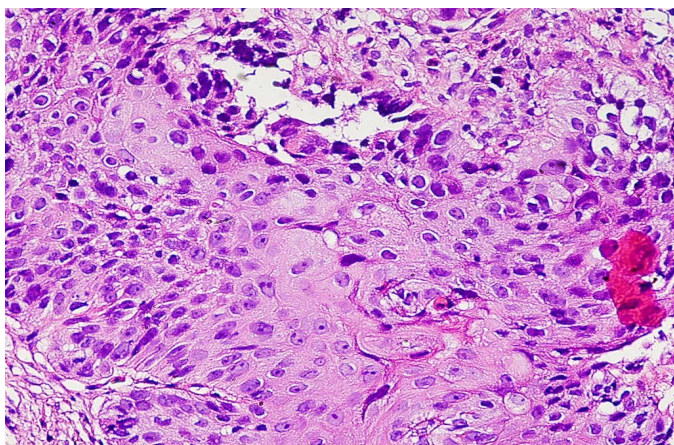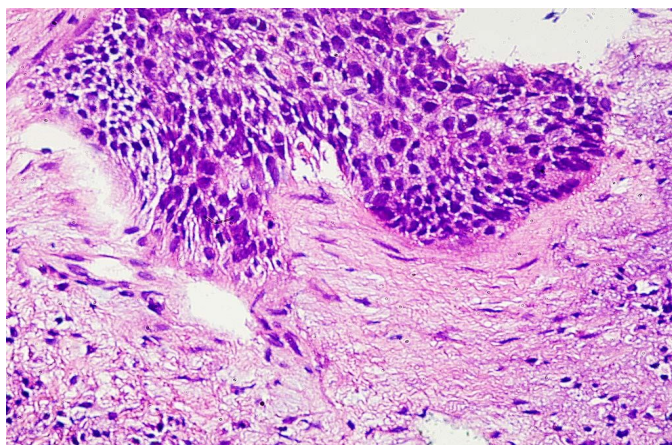

### **Chẩn đoán GPB:**

**CARCINÔM TẾ BÀO GAI BIỆT HÓA TRUNG BÌNH, XÂM LẤN.**

Ngày 8 tháng 2 năm 2018

Bác sĩ Tế Bào - Giải Phẫu Bệnh



**ThS.BS. ĐỖ ĐÌNH KHANH**