

## **KẾT QUẢ GIẢI PHẪU BỆNH**

Họ tên BN: **LÊ MINH SƠN**

Tuổi: **44**

Phái: **Nam**

Mẫu thử: **SINH THIẾT VÒM HỌNG**

Ngày nhận mẫu: **7 / 2 / 2018**

Bác sĩ PT: **ThS. BS. PHẠM THỊ VÂN THANH**

Mã số GPB: **KA 125-18**

Chẩn đoán LS: **NGHI K VÒM HỌNG ĐANG XUẤT HUYẾT**

### **Đại thể:**

Nhiều mô màu trắng đục kích thước chung 0.5x0.4x0.1cm.  
m(1) hết

### **Vi thể:**

Các mảnh biểu mô vòm hiện diện những đám tế bào nhân dị dạng, tăng sắc xâm lấn mô liên kết hạ niêm.

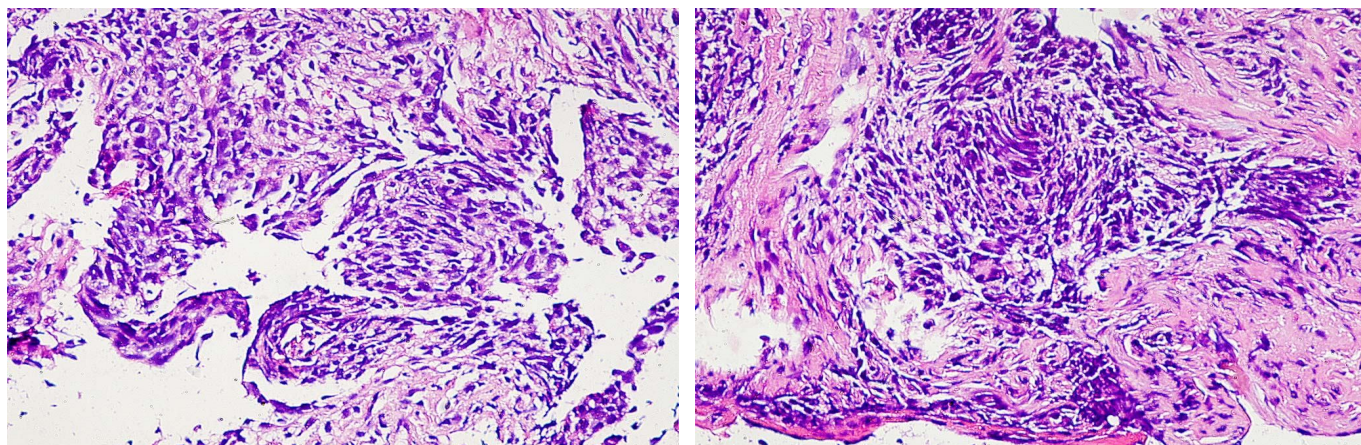

### **Chẩn đoán GPB:**

**PHÙ HỢP CARCINÔM BIỆT HÓA KÉM, XÂM LẤN.**

Ngày 8 tháng 2 năm 2018

Bác sĩ Tế Bào - Giải Phẫu Bệnh



**ThS.BS. ĐỖ ĐÌNH KHANH**