

KẾT QUẢ GIẢI PHẪU BỆNH

Họ tên BN: **NGUYỄN HIẾU LIÊM**

Tuổi: **54**

Phái: **Nam**

Mẫu thử: **SINH THIẾT DÂY THANH**

Ngày nhận mẫu: **5 / 2 / 2018**

Bác sĩ PT: **ThS. BS. PHẠM THỊ VÂN THANH**

Mã số GPB: **KA 123-18**

Chẩn đoán LS: **BÓC GIẢ MẠC TRÊN 2 DÂY THANH**

Đại thể:

Vài mô màu trắng đục kích thước chung 0.6x0.5x0.2cm.
m(1) hết

Vi thể:

Mô nhỏ niêm mạc gai dây thanh tăng sinh tạo nhú nhiều gai, rải rác thâm nhập ít tế bào viêm mạn và bán cấp, tổn thương tế bào dạng nhiễm hpv, không nghịch sản biểu mô gai.

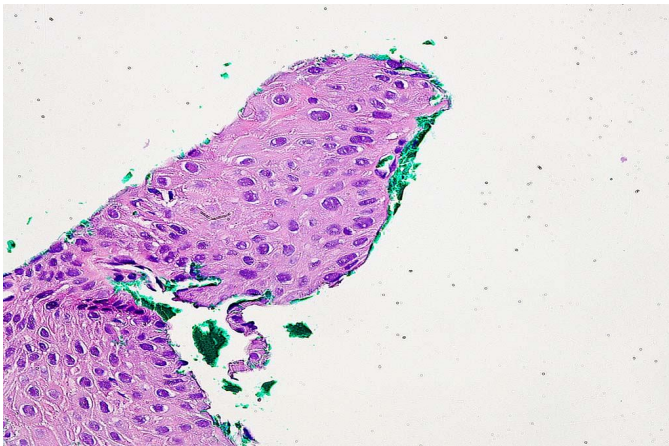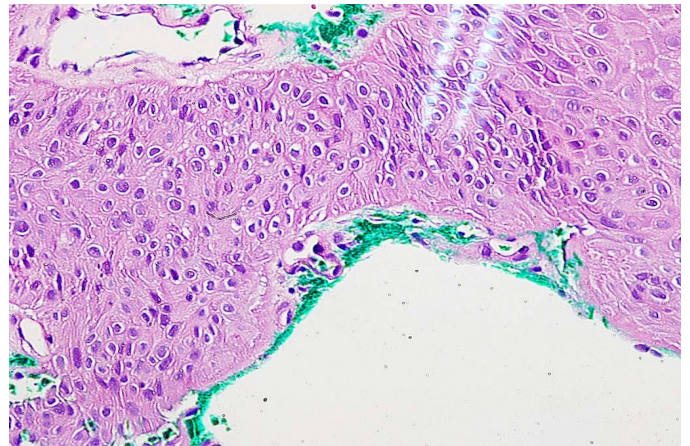

Chẩn đoán GPB:

U NHÚ GAI DÂY THANH + TẾ BÀO NHIỄM HPV, KHÔNG NGHỊCH SẢN.

Ngày 6 tháng 2 năm 2018

Bác sĩ Tế Bào - Giải Phẫu Bệnh

ThS.BS. ĐỖ ĐÌNH KHANH