

**KẾT QUẢ GIẢI PHẪU BỆNH**

Họ tên BN: **TRẦN QUỐC HƯNG**

Tuổi: **44**

Phái: **Nam**

Mẫu thử: **SINH THIẾT VÒM HỌNG**

Ngày nhận mẫu: **5 / 2 / 2018**

Bác sĩ PT: **ThS. BS. PHẠM THỊ VÂN THANH**

Mã số GPB: **KA 122-18**

Chẩn đoán LS: **NANG VÒM HỌNG, BÓC NANG RA DỊCH MỦ**

**Đại thể:**

Một mô màu trắng đục kích thước 0.3x0.2x0.2cm.  
1(1) hết

**Vi thể:**

Mảnh mô sinh thiết niêm mạc vòm với mô đệm thâm nhập tế bào viêm bán cấp tính, có vùng thoái hóa nang.

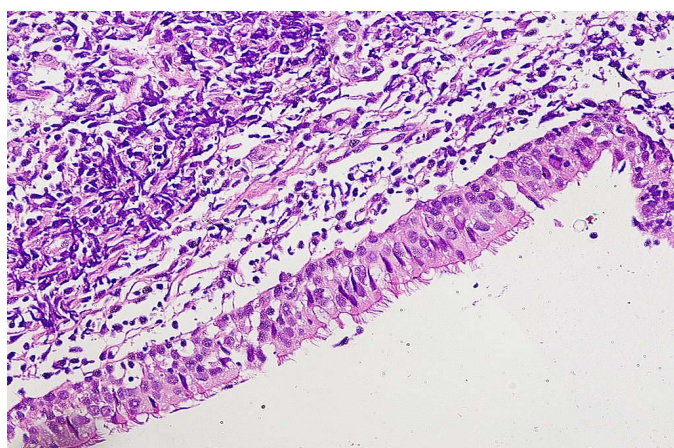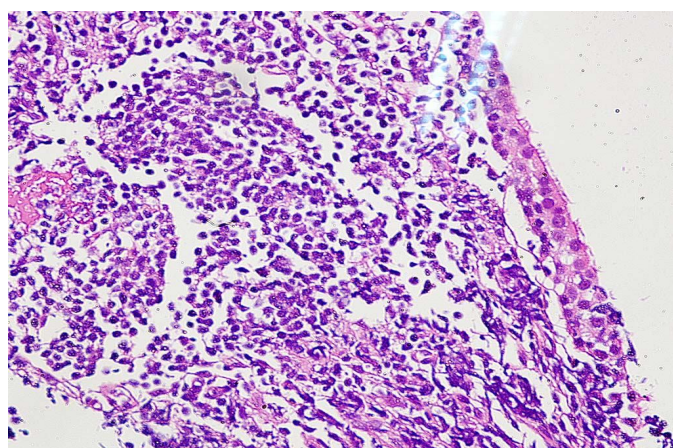

**Chẩn đoán GPB:**

**PHÙ HỢP NANG VÒM, VIÊM BÁN CẤP TÍNH.**

Ngày 6 tháng 2 năm 2018

Bác sĩ Tế Bào - Giải Phẫu Bệnh



**ThS.BS. ĐỖ ĐÌNH KHANH**