

## **KẾT QUẢ GIẢI PHẪU BỆNH**

Họ tên BN: **NGUYỄN THỊ THANH QUỲNH**

Tuổi: **38**      Giới: **Nữ**

Mẫu thử: **SINH THIẾT KHÍ QUẢN**

Ngày nhận mẫu: **29 / 12 / 2017**

Bác sĩ PT: **ThS. BS. PHẠM THỊ VÂN THANH**

Mã số GPB: **KA 1216-17**

Chẩn đoán LS: **SINH THIẾT NIÊM MẠC KHÍ QUẢN**

### **Đại thể:**

Vài mô màu trắng đục kích thước chung 0.2x0.2x0.1cm.  
m(1) hết

### **Vi thể:**

Mảnh vụn biểu mô trụ giả tầng loét, thâm nhập tế bào viêm cấp tính không đặc hiệu, rải rác tăng sinh biểu mô tái tạo.

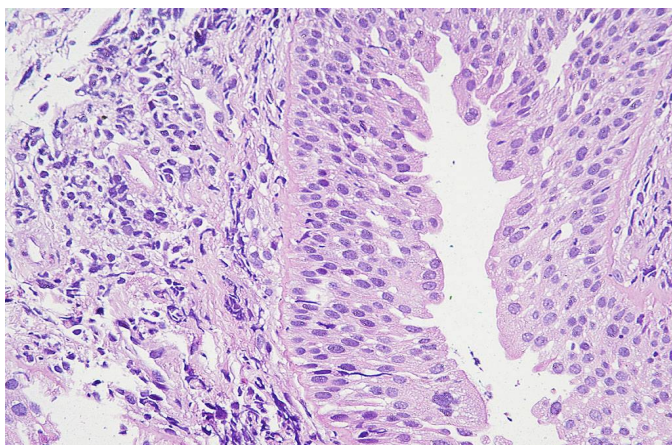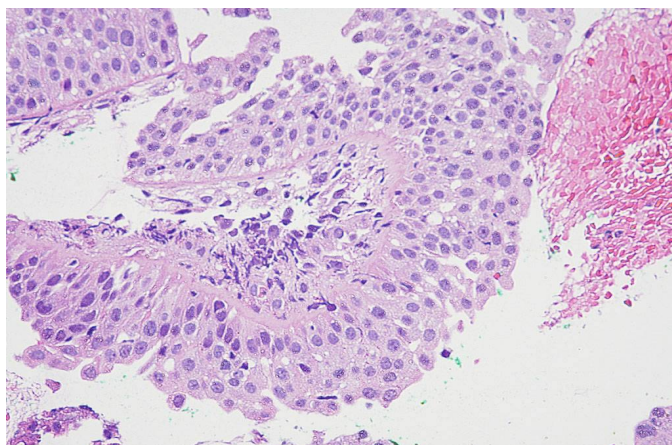

### **Chẩn đoán GPB:**

**NIÊM MẠC KHÍ QUẢN VIÊM LOÉT CẤP TÍNH, TĂNG SINH TÁI TẠO.**

Ngày 31 tháng 12 năm 2017

Bác sĩ Tế Bào - Giải Phẫu Bệnh



**ThS.BS. ĐỖ ĐÌNH KHANH**