

## **KẾT QUẢ GIẢI PHẪU BỆNH**

Họ tên BN: **HOÀNG MINH QUÂN**

Tuổi: **42**

Phái: **Nam**

Mẫu thử: **SINH THIẾT DÂY THANH**

Ngày nhận mẫu: **29 / 12 / 2017**

Bác sĩ PT: **ThS. BS. PHẠM THỊ VÂN THANH**

Mã số GPB: **KA 1215-17**

Chẩn đoán LS: **BÓC MẢNG GIẢ MẠC MÉP TRONG DÂY THANH TRÁI**

### **Đại thể:**

Vài mô màu trắng đục kích thước chung 0.3x0.2x0.1cm.  
m(1) hết

### **Vi thể:**

Các mảnh sinh thiết dây thanh có biểu mô gai tăng sinh nhẹ, mô đệm bên dưới thoái hóa sợi phù hợp hạt dây thanh. Vùng nhỏ viêm bán cấp

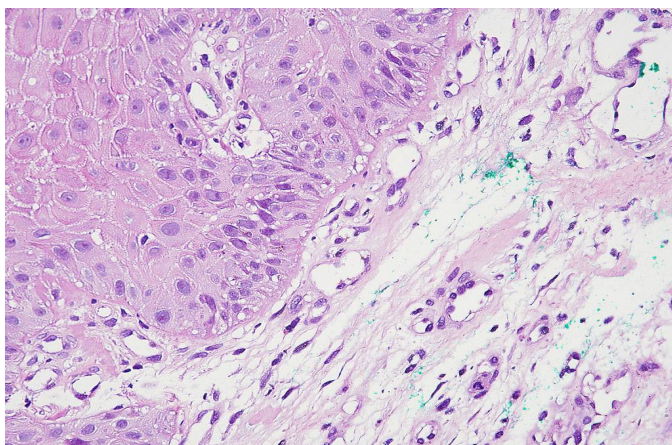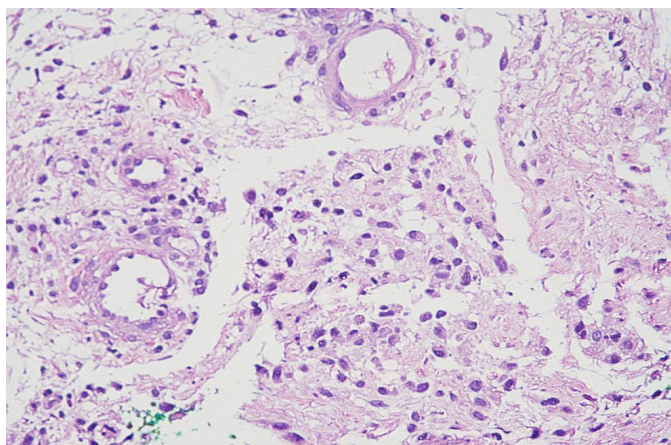

### **Chẩn đoán GPB:**

**HẠT DÂY THANH LÀNH TÍNH, VIÊM BÁN CẤP**

Ngày 31 tháng 12 năm 2017

Bác sĩ Tế Bào - Giải Phẫu Bệnh



**ThS.BS. ĐỖ ĐÌNH KHANH**